

Nombre del Prestador :	ROBLES MEDRANDA CARLOS ANTONIO
Seguro	INSTITUTO ECUATORIANO DE SEGURIDAD SOCIAL
Nombre del Paciente	VILLACIS ROMO VANESSA JACKELINE
Cedula de identidad	0918927658
Historia Clínica	27658
Fecha de Ingreso	2025-10-23
Fecha de Egreso	2025-10-24
Procedimiento	ENDOSCOPIA DIGESTIVA ALTA + BIOPSIA, COLONOSCOPIA + POLIPECTOMIA + BIOPSIA
Diagnostico	(K294) GASTRITIS CRONICA ATROFICA
PLANILLA DE CARGOS DEL PROVEEDOR(CONSULTA EXTERNA, HOSPITALIZACION Y EMERGENCIA)	

HONORARIOS MEDICOS								
Fecha	Codigo	Descripcion	Cantidad	Valor Unitario	Subtotal	10%	Iva	Total
2025-10-23	70200003	ENDOSCOPIA DIGESTIVA ALTA CON BIOPSIA	1	\$230,51	\$230,51	\$0,00	\$0,0000	\$230,51
2025-10-24	99203	VISITA EN LA OFICINA DE UN NUEVO PACIENTE, QUE REQUIERE DE TRES COMPONENTES: 1.- HISTORIA DETALLADA 2.- EXAMEN DETALLADO 3.- DECISION MEDICA DE BAJA COMPLEJIDAD TIEMPO DE DURACION 30 MINUTOS	1	\$18,76	\$18,76	\$0,00	\$0,0000	\$18,76
2025-10-24	93000	ELECTROCARDIOGRAMA, 12 DERIVACIONES, DE RUTINA, CON INTERPRETACION Y REPORTE.	1	\$10,61	\$10,61	\$0,00	\$0,0000	\$10,61
2025-10-24	45384	COLONOSCOPIA, FLEXIBLE, PROXIMAL AL ANGULO ESPLENICO, DIAGNOSTICA, CON O SIN TOMA DE MUESTRAS, POR CEPILLADO O LAVADO, CON EXTRACCION DE TUMOR(ES), POLIPO(S), U OTRAS LESION(ES) CON FORCEPS DE BIOPSIA CALIENTE, O CAUTERIO BIPOLAR	1	\$118,62	\$118,62	\$0,00	\$0,0000	\$118,62
2025-10-24	45384	COLONOSCOPIA, FLEXIBLE, PROXIMAL AL ANGULO ESPLENICO, DIAGNOSTICA, CON O SIN TOMA DE MUESTRAS, POR CEPILLADO O LAVADO, CON EXTRACCION DE TUMOR(ES), POLIPO(S), U OTRAS LESION(ES) CON FORCEPS DE BIOPSIA CALIENTE, O CAUTERIO BIPOLAR	1	\$60,60	\$60,60	\$0,00	\$0,0000	\$60,60
2025-10-24	45384	TIEMPO DE ANESTESIA	4	\$12,12	\$48,48	\$0,00	\$0,0000	\$48,48
2025-10-24	45380	COLONOSCOPIA, FLEXIBLE, PROXIMAL AL ANGULO ESPLENICO, DIAGNOSTICA, CON O SIN TOMA DE MUESTRAS, POR CEPILLADO O LAVADO, CON BIOPSIA, UNICA O MULTIPLE	1	\$52,90	\$52,90	\$0,00	\$0,0000	\$52,90
Total			HONORARIOS MEDICOS					\$540,48

MEDICINAS - VALOR AL ORIGEN								
Fecha	Codigo	Descripcion	Cantidad	Valor Unitario	Subtotal	10%	Iva	Total
2025-10-24		PROPOFOL LIQUIDO PARENTERAL EMULSION INYECTABLE 10 MG / ML AMPOLLA/FRASCO. PRESENT. 200MG/20 ML	20	\$1,04	\$20,80	\$0,00	\$0,0000	\$20,80
2025-10-24		FENTANILO LIQUIDO PARENTERAL SOLUCION INYECTABLE 0,05MG/10ML	1	\$0,25	\$0,25	\$0,00	\$0,0000	\$0,25
2025-10-24		LIDOCAINA (SIN EPINEFRINA) LIQUIDO PARENTERAL SOLUCION INYECTABLE 2% PRESENT. 10 ML	1	\$1,32	\$1,32	\$0,00	\$0,0000	\$1,32
2025-10-24		OMEPRAZOL SOLIDO PARENTERAL 40 MG	1	\$5,46	\$5,46	\$0,00	\$0,0000	\$5,46
2025-10-24		ONDANSETRON LIQUIDO PARENTERAL SOLUCION INYECTABLE 8MG PRESENT.8MG/4ML	1	\$3,02	\$3,02	\$0,00	\$0,0000	\$3,02
2025-10-24		BUTIL ESCOPOLAMINA (N-BUTILBROMURO DE HIOSCINA) - LIQUIDO PARENTERAL SOLUCION INYECTABLE 20MG / ML PRESENT.20MG	1	\$1,27	\$1,27	\$0,00	\$0,0000	\$1,27
2025-10-24		CLORURO DE SODIO LIQUIDO PARENTERAL SOLUCION PARA INFUSION 0,9 % 1000 ML . PRESENT 1000 ML	1	\$1,93	\$1,93	\$0,00	\$0,0000	\$1,93
2025-10-24		KETOROLACO LIQUIDO PARENTERAL SOLUCION INYECTABLE 30 MG / ML PRESENT. 30 MG	2	\$2,15	\$4,30	\$0,00	\$0,0000	\$4,30
Total			MEDICINAS - VALOR AL ORIGEN					\$38,35

INSUMOS - VALOR AL ORIGEN								
Fecha	Codigo	Descripcion	Cantidad	Valor Unitario	Subtotal	10%	Iva	Total
2025-10-24		OXIGENO LITROS MINUTO	300	\$0,01	\$3,00	\$0,00	\$0,0000	\$3,00
2025-10-24		Pinza de Biopsia Estandar 2.3mm, Long 2300, S/ Aguja canal de trabajo 2.8 . Estéril. Descartable	1	\$95,00	\$104,50	\$9,50	\$15,6750	\$120,18
2025-10-24		CAP REVEAL 12.4 MM DESCARTABLE	1	\$20,00	\$22,00	\$2,00	\$3,3000	\$25,30
2025-10-24		JERINGAS DE 10 ML DESCARTABLE	2	\$0,11	\$0,24	\$0,02	\$0,0360	\$0,28
2025-10-24		JERINGAS DE 20 ML DESCARTABLE	2	\$0,18	\$0,40	\$0,04	\$0,0600	\$0,46
2025-10-24		BATA PACIENTE DESCARTABLE	1	\$1,20	\$1,32	\$0,12	\$0,1980	\$1,52
2025-10-24		BATA QUIRURGICA M DESCARTABLE	3	\$1,30	\$4,29	\$0,39	\$0,6435	\$4,93
2025-10-24		GORRO QUIRURGICOS DESCARTABLE	4	\$0,02	\$0,08	\$0,01	\$0,0120	\$0,09
2025-10-24		MASCARILLA QUIRURGICAS DESCARTABLE	4	\$0,02	\$0,08	\$0,01	\$0,0120	\$0,09
2025-10-24		ZAPATONES DESCARTABLE	8	\$0,20	\$1,76	\$0,16	\$0,2640	\$2,02
2025-10-24		GUANTES MANEJO M-S DESCARTABLE	6	\$0,07	\$0,48	\$0,04	\$0,0720	\$0,55
2025-10-24		TEGADERM APOSITO DE FIJACION DESCARTABLE	1	\$0,70	\$0,77	\$0,07	\$0,1155	\$0,89
2025-10-24		CATETER N°20 DESCARTABLE	1	\$0,75	\$0,83	\$0,08	\$0,1245	\$0,95
2025-10-24		ELECTRODOS 3M DESCARTABLE	1	\$0,28	\$0,31	\$0,03	\$0,0465	\$0,36
Total			INSUMOS - VALOR AL ORIGEN					\$160,62

LABORATORIO								
Fecha	Codigo	Descripcion	Cantidad	Valor Unitario	Subtotal	10%	Iva	Total
2025-10-24	280009	OTROS DE MENOR COMPLEJIDAD	2	\$28,69	\$57,38	\$0,00	\$0,0000	\$57,38
Total			LABORATORIO					\$57,38

IMAGEN(*)								
Fecha	Codigo	Descripcion	Cantidad	Valor Unitario	Subtotal	10%	Iva	Total
Total			IMAGEN(*)					\$0,00

SERVICIOS INSTITUCIONALES								
Fecha	Codigo	Descripcion	Cantidad	Valor Unitario	Subtotal	10%	Iva	Total
2025-10-24	395162	DERECHOS DE SALA INST. SEGUNDO NIVEL	1	\$46,90	\$46,90	\$0,00	\$0,0000	\$46,90
2025-10-24	395272	SALA DE RECUPERACION. INSTITUCIONES SEGUNDO NIVEL	1	\$26,80	\$26,80	\$0,00	\$0,0000	\$26,80
Total			SERVICIOS INSTITUCIONALES					\$73,70

EQUIPOS ESPECIALES								
Fecha	Codigo	Descripcion	Cantidad	Valor Unitario	Subtotal	10%	Iva	Total
Total			EQUIPOS ESPECIALES					\$0,00

DR. AURA EDITH ZAMBRANO PAREDES

C.I. 0926862152

JEFE DE CONVENIOS PÚBLICOS

DR. CARLOS ANTONIO ROBLES MEDRANDA

PRESTADOR EXTERNO

SERVICIO GASTROENTEROLOGIA	Fecha de Elaboración:	2025-10-23
	Área-Proceso:	AUDITORIA MEDICA
INFORME TÉCNICO-MÉDICO PARA LA JUSTIFICACIÓN DE PRESTACIONES ADICIONALES A LAS AUTORIZADAS		Página: 1

DATOS GENERALES	
NOMBRES Y APELLIDOS DE PACIENTE:	VANESSA JACKELINE VILLACIS ROMO
CÉDULA DE IDENTIDAD:	0918927658
CÓDIGO DE VALIDACIÓN QUE AUTORIZÓ PRESTACIÓN:	CVA22102025JKAS0073
FECHA DE INGRESO DEL PACIENTE:	2025-10-23
MÉDICO SOLICITANTE:	ROBLES MEDRANDA CARLOS ANTONIO
ESPECIALIDAD / SUBESPECIALIDAD:	GASTROENTEROLOGO

DIAGNÓSTICOS (CIE-10):	
DIAGNÓSTICO(S) QUE JUSTIFICARON EL CÓDIGO DE VALIDACIÓN:	K294 GASTRITIS CRONICA ATROFICA
DIGANÓSTICOS ACTUALES QUE JUSTIFICARÁN LA PRESTACIÓN ADICIONAL:	K294 GASTRITIS CRONICA ATROFICA

CUADRO CLÍNICO DEL PACIENTE QUE JUSTIFICARÁ PRESTACIÓN ADICIONAL	
PACIENTE FEMENINO DE 47 AÑOS DE EDAD, AMBULATORIO , ESTUVO INGRESADA EL 22 DE JUNIO POR CUADRO DE DOLOR ABDOMINAL POR ANTECEDENTE DE DIVETICULOSIS POR 5 DIAS , REFIERE CUADRO CLINICO DE SINTOMAS DE REFLUJO POSPRANDIAL , DISTENSION ABDOMINAL POR GASES ABUNDANTES, ALTERACON DEL HABITO EVACUATORIO POR ESTRENIMIENTO , USO CRONICO DE LAXANTES DURANTE VARIOS AÑOS , NO SANGRADO , NO MOCO , NO PERDIDA DE PESO . REFIERE PRESENTA HEMORROIDES EXTERNAS APP: ANSIEDAD APF: MADRE HTA ,DMT2 , MADRE LINFOMA NO HODKING , HERMANA CA DE OVARIO , PADRE CIRROSIS AQX: CESAREAS , PTERIGIO ALERGIAS MEDICAMENTOSA: TRAMADOL, ARCOXIA , METRONIDAZOL , CORTOCOIDES HÁBITOS: NO REFIERE MH: NEURIL LABORATORIOS DENTRO DE LIMITES NORMALES VALORACION CARDIOLOGICA OK Diagnostico: K294 GASTRITIS CRONICA ATROFICA Conclusion: GASTRITIS ENDOSCOPICA ERITEMATOSA DE ANTRO Y PETEQUIAL DE TECHO Y CUERPO	

PROTOCOLOS UTILIZADOS QUE JUSTIFICAN LA PRESTACIÓN ADICIONAL REALIZADA:					
NO.	PROTOCOLOS	TIPO * (SELECCIONE CON UNA X)			OBERVACIONES
		NAC	INTERN.	MBE	
1	Guía de Práctica Clínica Diagnostico y Tratamiento del Adenocarcinoma Gástrico en Pacientes Adultos Evidencias y Recomendaciones Catalogo Maestro de Guías de Práctica Clínica: IMSS-167-09		X	X	1. Aapro MS, Grunberg SM, Manikhas GM et al. A phase III, double-blind, randomized trial of palonosetron compared with ondansetron in preventing chemotherapy-induced nausea and vomiting following highly emetogenic chemotherapy. Ann Oncol 2006; 17: 1441–1449. 3. Bjelakovic G, Nikolova D, Simonetti RG, Gluud C. Antioxidant supplements for preventing gastrointestinal cancers. Cochrane Database of Systematic Reviews 2004 Issue 4.
2	PREVENCION, DIAGNOSTICO, TRATAMIENTO DE LA HEMORRAGIA AGUADEL TUBO DIGESTIVA ALTO NO VARICEAL, EN LOS TRES NIVELES DE ATENCION		X	X	CATALOGO MAESTRO ISSSTE-133-08
*TIPO: NACIONALES (NAC), INTERNACIONALES (INTERN), BUENAS PRACTICAS MÉDICAS BASADAS EN MEDICNA BASADA EN EVIDENCIA (MBE)					

PROCEDIMIENTOS ADICIONALES AL AUTORIZADO QUE SERÁN JUSTIFICADOS CON ESTE INFORME:		
NO.	COD. TARIFARIO	DESCRIPCIÓN
1	70200003	ENDOSCOPIA DIGESTIVA ALTA CON BIOPSIA

Nota: Este informe no justifica la prescripción de medicamentos fuera del Cuadro Nacional de Medicamentos Básicos sin la autorización debida según la normativa legal vigente para el caso, Homologaciones de procedimientos y/o laboratorios no autorizadas por el Ministerio de Salud Pública, facturación indebida de acuerdo al Tarifario de Prestaciones de Salud pertinente y otras situaciones de igual similitud.

	NOMBRE	CARGO/ESPECIALIDAD	FIRMA Y SELLO
Elaborado por:	ROBLES MEDRANDA CARLOS ANTONIO	GASTROENTEROLOGO	  Dr. ROBLES MEDRANDA CARLOS ANTONIO GASTROENTEROLOGO cedula No. 1307189140

Fecha: Guayaquil, 22 de Septiembre del 2025

Nombre: VANESSA JACKELINE VILLACIS ROMO

CI. 0918927658

Edad: 48 años

Alergia: TRAMADOL, CORTICOSTEROIDES, ARCOXIA,
METRONIDAZOL

Rp:



Dr. Alcivar Vásquez Juan Manuel
GASTROENTEROLOGO
C.I. 1306579234

Fecha: Guayaquil, 22 de Septiembre del 2025

Nombre: VANESSA JACKELINE VILLACIS ROMO

CI. 0918927658

Edad: 48 años

Alergia: TRAMADOL, CORTICOSTEROIDES, ARCOXIA, METRONIDAZOL

Prescripción:

Citas médicas



042109180 - 0983753477 -0991051413/0986637750



Av. Abel R. Castillo S/N y Av. Juan Tanca Marengo,
Torre Médica I, mezanine 3, y Torre Medica II, piso 4,
consultorios 405 - 406, Ciudad del Sol(Omnihospital)

Medios Digitales



www.ieced.com.ec



@Ieced

Citas médicas



042109180 - 0983753477 -0991051413/0986637750



Av. Abel R. Castillo S/N y Av. Juan Tanca Marengo,
Torre Médica I, mezanine 3, y Torre Medica II, piso 4,
consultorios 405 - 406, Ciudad del Sol(Omnihospital)

Medios Digitales



www.ieced.com.ec



@Ieced

Recibí Conforme:

INGRESO DE ORDENES DE FARMACIA

CONS.EXT. GYE-NORTE

IORD010 25/08/2

515 GASTROENTEROLOGIA (CE)

QPADEV00MM 13:20:4

M709060034

ROBLES MEDRANDA CAR

Paciente : C 0918927658 VILLACIS ROMO VANESSA JACKELINE H.C. 175191

Médico ...: ROBLES MEDRANDA CARLOS ANTONIO - Gastroenterologí Orden No. 1075110

Seleccione una opción y complete datos requeridos

Indicaciones Generales . . . F4= +Indicaciones

Código de Despacho: 35B35

OP	Item Ordenado	Presentación	Inicia desde
Código	Cant. Dosis	Vía Administ.	Frecuencia Dura Fecha Hora Diag
OMEPRAZOL	SOLIDO ORAL	TAB/CAP/COMP. 20 MG	CJ X BLIST(ES)
F 3202004	30 1.000 UND	0 QD	30 D 20250827 1320

Final

F3=Salir Grabando

F18=Reabrir Orden

5:18 a.m.

CEDULA DE IDENTIDAD

REPÚBLICA DEL ECUADOR

PARTE CIVIL GENERAL DE REGISTRO CIVIL, IDENTIFICACIÓN Y OBSERVACIÓN

APellidos
VILLACIS

Condición
CIUDADANA

Nombre
VANESSA JACKELINE

Nacionalidad
ECUATORIANA

Fecha de nacimiento
08 MAY 1978

Lugar de nacimiento
GUAYAS GUAYAQUIL

Cargo (concepción)
PRIMA DEL TITULAR

Sexo
MUJER

Nº de documento
070819123

Fecha de vencimiento
18 NOV 2023

Número
444325

NO

APellidos y nombre del padre
VILLACIS GOMEZ JOSE MANUEL

Apellidos y nombres de la madre
ROMO IZURIETA MARGOT MAGDALENA

Estado civil
DIVORCIADO

Código de familia
E3332222

Tipo sangre
A+

Donante
No donante

Lugar y fecha de emisión
GUAYAQUIL 10 NOV 2023

Director General

NUL0918927658

**I<ECU0709181378<<<<<0918927658
7805086F3311101ECU<NO<DONANTE4
VILLACIS<ROMO<<VANESSA<JACKELI**

A. DATOS DEL ESTABLECIMIENTO Y USUARIO / PACIENTE									
INSTITUCION DEL SISTEMA	UNICODIGO	ESTABLECIMIENTO DE SALUD	NÚMERO DE HISTORIA CLÍNICA ÚNICA	NÚMERO DE ARCHIVO					
IESS	26699	DR. CARLOS ANTONIO ROBLES MEDRANDA	0918927658						
PRIMER APELLIDO	SEGUNDO APELLIDO	PRIMER NOMBRE	SEGUNDO NOMBRE	SEXO	EDAD	CONDICIÓN EDAD (MARCAR)			
VILLACIS	ROMO	VANESSA	JACKELINE	Femenino	48	H	D	M	A
									x

B. DIAGNÓSTICOS			CIE
Post Operatorio:	1	GASTRITIS CRONICA ATROFICA	K294

C. PROCEDIMIENTO		Electiva	X	Emergencia		Urgencia	
Proyectado:	GASTRITIS CRONICA ATROFICA						
Realizado:	GASTRITIS CRONICA ATROFICA						

D. INTEGRANTES DEL EQUIPO QUIRÚRGICO			
Cirujano 1:	Dr. ROBLES MEDRANDA CARLOS ANTONIO	Instrumentista:	
Cirujano 2:		Circulante:	
Primer Ayudante:		Anestesiologo/a:	Dr(a). ARRIETA BRICEÑO ANGELICA MARIA
Segundo Ayudante:		Ayudante Anestesia:	
Tercer Ayudante:		Otros:	

E. TIPO ANESTESIA	General		Regional		Sedación	X	Otros	

F. TIEMPOS QUIRÚRGICOS					
FECHA DE OPERACIÓN	DIA	MES	AÑO	HORA DE INICIO	HORA DE TERMINACION
	23	10	2025	08:00:00	08:30:00
Dieresis:					
Exposición y Exploración:					
Hallazgos Quirúrgicos:					
GASTRITIS ENDOSCOPICA ERITEMATOSA DE ANTRO Y PETEQUIAL DE TECHO Y CUERPO					
Procedimiento Quirúrgico:					
BAJO ANESTESIA SE INTRODUCE VIDEOENDOSCOPIO ACOPLADO ALCAP REVEAL 12.4 MM DESCARTABLE A TRAVES DEL BITE BLOCK ADULTO DESCARTABLE POR VIA ORAL. EL ESOFAGO ESTA NORMAL. EL CAMBIO MUCOSO SE SITUA A LOS 38 CMS DE LOS INCISIVOS. EL ESTOMAGO MUESTRA EL TECHO Y EL CUERPO PRESENTAN UN AUMENTO DEL PATRON RETICULAR CON INFILTRADO PETEQUIAL SUBMUCOSO. EL ANTRO PRESENTA ERITEMA. EL BULBO ESTA NORMAL. LA SEGUNDA PORCION SIN LESIONES. SE TOMA BIOPSIA CON Pinza de Biopsia Estandar 2.3mm, Long 2300, S/ Aguja canal de trabajo 2.8 . Estéril. Descartable DE ANTRO (2) Y CUERPO (2).					

G. COMPLICACIONES DEL PROCEDIMIENTO QUIRÚRGICO

NO

Pérdida Sanguínea total:

ml

Muestra:

Descripción:

H. EXÁMENES HISTOPATOLÓGICOS

Transquirúrgico:

Biopsia por congelación:

SI

NO

Resultado:

Patólogo que reporta:

Histopatológico:

SI

x

NO

Muestra :

I. DIAGRAMA DEL PROCEDIMIENTO



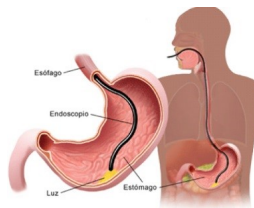

J. DATOS DEL PROFESIONAL RESPONSABLE

NOMBRE Y APELLIDOS	ESPECIALIDAD	FIRMA	SELLO Y NÚMERO DE DOCUMENTO DE IDENTIFICACIÓN
Dr. ROBLES MEDRANDA CARLOS ANTONIO	GASTROENTEROLOGO		Dr. ROBLES MEDRANDA CARLOS ANTONIO GASTROENTEROLOGO cedula No. 1307189140

A. DATOS DEL ESTABLECIMIENTO Y USUARIO / PACIENTE

INSTITUCION DEL SISTEMA				ESTABLECIMIENTO DE SALUD				NÚMERO DE HISTORIA CLÍNICA ÚNICA				NÚMERO DE ARCHIVO			
IESS				DR. CARLOS ANTONIO ROBLES MEDRANDA				0918927658							
PRIMER APELLIDO				SEGUNDO APELLIDO		PRIMER NOMBRE		SEGUNDO NOMBRE		SEXO	EDAD	CONDICIÓN EDAD (MARCAR)			
VILLACIS				ROMO		VANESSA		JACKELINE		Femenino	48	H	D	M	A
FECHA	2025-10-23	TALLA	0	PESO KG	0	IMC		GRUPO Y FACTOR		CONSENTIMIENTO INFORMADO	SI		NO		

B. SERVICIO Y PRIORIDAD DE ATENCION

DIAGNÓSTICO PREOPERATORIO			CIE		CIRUGÍA PROPUESTA	ENDOSCOPIA DIGESTIVA ALTA + BIOPSIA	ESPECIALIDAD	PRIORIDAD	EMERGENTE		
DIAGNÓSTICO POSTOPERATORIO		GASTRITIS CRONICA ATROFICA	CIE	K294	CIRUGÍA REALIZADA	ENDOSCOPIA DIGESTIVA ALTA + BIOPSIA	GASTROENTEROLOGO		URGENTE		
ANESTESIOLOGO	ANGELICA MARIA ARRIETA BRICEÑO		AYUDANTE (S)		INSTRUMENTISTA		TANIA ELIZABETH VILLAFUERTE LOOR		QUIRÓFANO	ELECTIVO	X
CIRUJANO	CARLOS ANTONIO ROBLES MEDRANDA		AYUDANTE (S)		CIRCULANTE						

C. SERVICIO Y PRIORIDAD DE ATENCION

CABEZA		ÓRGANOS		CUELLO		COLUMNA		TÓRAX		ABDÓMEN	X	PELVIS		EXT.SUPERIORES		EXT.INFERIORES		PERINEAL	
--------	--	---------	--	--------	--	---------	--	-------	--	---------	---	--------	--	----------------	--	----------------	--	----------	--

D. REGISTRO TRANSANESTÉSICO

GASES		HORA		0	15	30	45	I	15	30	45	I	15	30	45	I	15	30	45	I	15	30	45	I	15	
Paciente: <u>Ortiz, Juan Carlos</u>																										
T.A.	MAX	V A C U O																								

E. DROGAS ADMINISTRADAS

1	FENTANILO: 100MCG				2	LIDOCAINA AL 2%: 30MG				3	PROPOFOL: 200MG				4	ONDANSETRON: 8MG			
5	OMEPRAZOL: 40MG				6	N-BUTIL BROMURO DE HIOSCINA 20MG				7					8				
9					10					11					12				
13					14					15					16				

F. TÉCNICA ANESTÉSICA

GENERAL										REGIONAL										SEDO - ANALGESIA																												
SISTEMA					APARATO					ASEPSIA CON					HABÓN CON																																	
ABIERTO		CERRADO	X		SEMICERRADO		CIRCUITO CIRCULAR		UNIDIRECCIONAL	LOCAL ASISTIDA					INTRAVENOSA																																	
MANEJO DE VÍA AÉREA										TRONCULAR																																						
MASCARA FACIAL			X		SUPRAGLOTICA				TRAQUEOTOMO			BLOQUEO DE NERVIOS					NÚMERO DE INTENTOS																															
INTUBACIÓN										BLOQUEO DE PLEXO					NÚMERO DE INTENTOS																																	
NASAL		ORAL	X		SUBMENTONEANA				VISION DIRECTA				A CIEGAS			ANESTÉSICO LOCAL					COADYUVANTE																											
TIPO DE TUBO										TIPO DE AGUJA					EQUIPO																																	
CONVENCIONAL					PREFORMADO ORAL				PREFORMADO NASAL				REFORZADO			NEUROAXIAL																																
DOBLE LUMEN		DIÁMETRO	7	BALÓN	SI		X	NO		TAPONAMIENTO			SI		NO	RAQUIDEA					EPIDURAL					CAUDAL						CATETER																
EQUIPO DE INTUBACION										TIPO DE AGUJA					NUMERO DE AGUJA					Nº DE INTENTOS																												
CORMACK		I			II		X		III		IV		NUMERO INTENTOS			1	BORBOTAJE	SI		NO		ACCESO			MEDIAL			LATERAL	SITIO DE PUNCIÓN																			
INDUCCION					MANTENIMIENTO																																											
INHALATORIA		INTRAVENOSA	X		INHALATORIA				INTRAVENOSA				BALANCEADA			X	DERMATOMA						POSICIÓN																									
																														1			2		X		3			4			5			6		

G. ACCESOS VASCULARES

TIPO					CALIBRE					SITIO					H. REPOSICIÓN VOLÉMICA					I. PÉRDIDAS				
IV PERIFÉRICO 1					20					Miembro superior derecho					DEXTROSA 5%					SANGRE				
IV PERIFÉRICO 2															DEXTROSA 10%					PLASMA				
IV PERIFÉRICO 3															DEXTROSA 50%					PLAQUETAS				
IV CENTRAL															DEXTROSA EN SS					CRIOPRECIPITADOS				
INTRA ARTERIAL															SS 0.9%					500				
OTRO															LACTO RINGER					OTROS				
															EXPANSORES					TOTAL				
																				500				
																				TOTAL				
																				BALANCE				

J. DATOS DEL RECIENTE NACIDO

APGAR	FETO MUERTO			1 MINUTO			5 MINUTOS
-------	-------------	--	--	----------	--	--	-----------

L. TECNICAS ESPECIALES																	
HEMODILUCIÓN			AUTOTRANSFUSIÓN			HIPOTENSIÓN			HIPOTERMIA			CIRCULACIÓN EXTRACOPÓREA					
M. MANTENIMIENTO TEMPERATURA CORPORAL																	
MANTA TERMICA			X	CALENTAMIENTO DE FLUIDOS				OTROS									
N. INCIDENTES																	
ACTIVIDAD ELÉCTRICA SIN PULSO						ARRITMIA						ASISTOLIA			TRMBOEMBOLIA		
HIPERTERMIA MALIGNA						ANAFILAXIA						ISQUEMIA MIOCÁRDICA			NEUMOTÓRAX		
BRONCOESPASMO						DESPERTAR PROLONGADO						EMBOLIA AÉREA VENOSA			LARINGOESPASMO		
DIFICULTAD DE LA TÉCNICA						OTROS											
O. RESULTADO DE EXÁMENES DE LABORATORIO																	
HORA	pH	PO2	PCO2	HCO3	EB	SAT. O2	LACTATO	GLUCOSA	Na	K	Cl	HCTO	HB	OTRO			
1																	
2																	
3																	
4																	
5																	
6																	
7																	
8																	
9																	
10																	
P. OBSERVACIONES																	
PACIENTE PASA A SALA DE RECUPERACIÓN EN CONDICIONES ESTABLES																	
Q. CONDICIONES DE EGRESO																	
CONDICIONES AL SALIR		EXTUBADO	X	CONDUCTIDO A		UNIDAD DE CUIDADOS POST ANESTÉSICO	X	UNIDAD DE CUIDADOS INTENSIVOS		CRÍTICOS DE EMERGENCIA		MORGUE					
		INTUBADO															
CONSTANTES VITALES DE ENTREGA		TA	108/70mmhg	FC	75	FR	14	SAT.O2		99	T°	37					
R. DATOS DEL PROFESIONAL RESPONSABLE																	
HORA	08:30:00	NOMBRE Y APELLIDO DEL PROFESIONAL			ARRIETA BRICEÑO ANGELICA MARIA			FIRMA				 SELLO Y CÓDIGO	Dra. ARRIETA BRICEÑO ANGELICA MARIA ANESTESIOLOGIA Cedula No. 1759345422				

Paciente:	VILLACIS ROMO VANESSA JACKELINE	Edad:	48 años	Identificacion:	0918927658
Procedimiento:	ENDOSCOPIA DIGESTIVA ALTA + BIOPSIA				
Referido por:	HERMANA DE CAROLINA VILLACIS	Fecha:	22/09/2025		



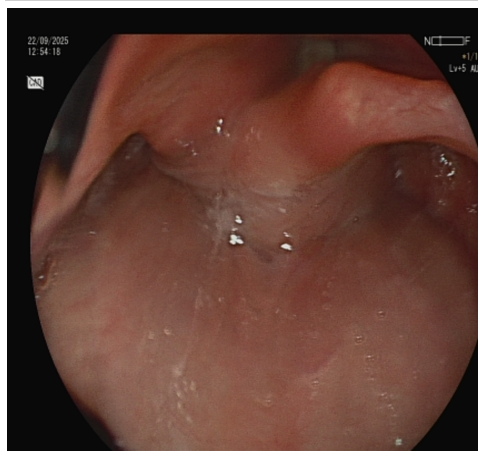

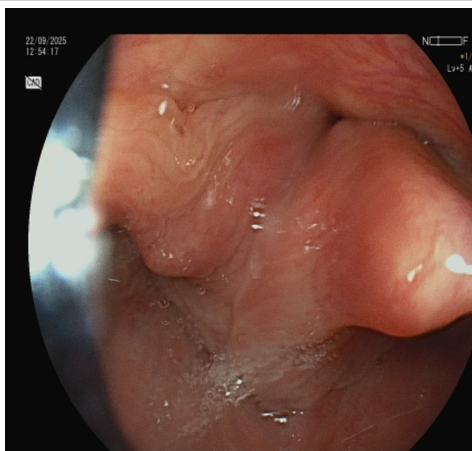

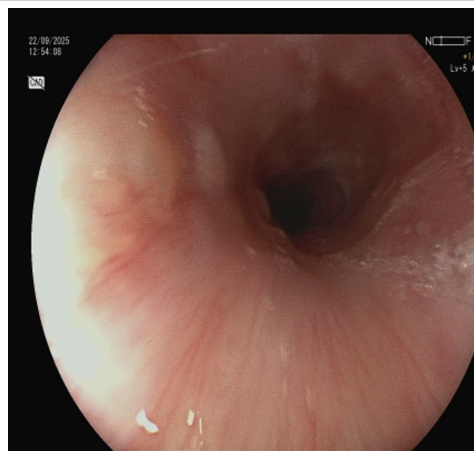

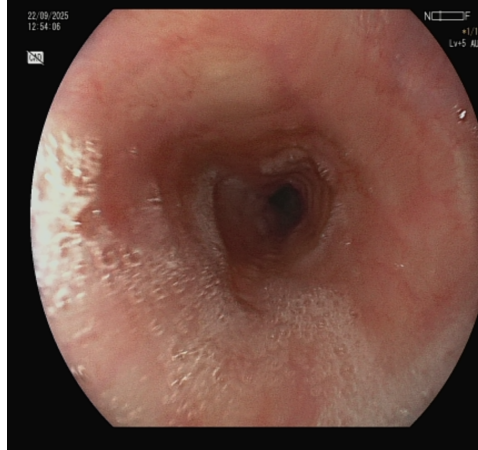

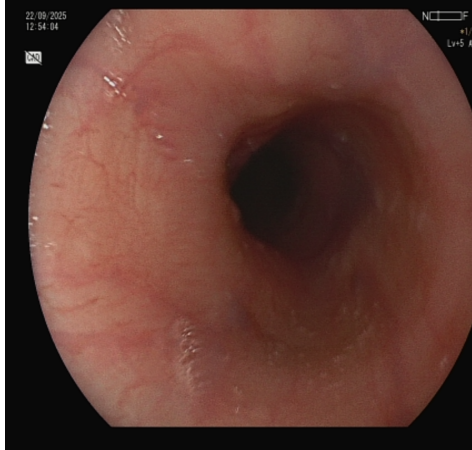

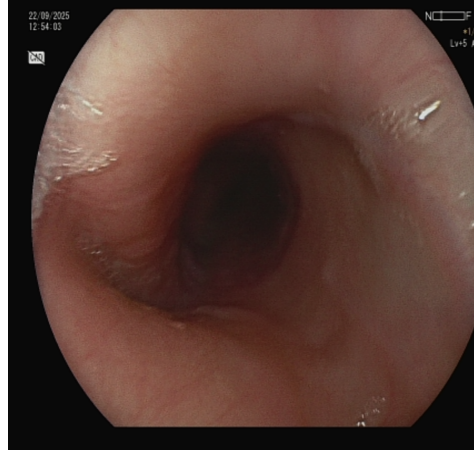

Hallazgos

BAJO ANESTESIA SE INTRODUCE VIDEOENDOSCOPIO POR VIA ORAL. EL ESOFAGO ESTA NORMAL. EL CAMBIO MUCOSO SE SITUA A LOS 38 CMS DE LOS INCISIVOS. EL ESTOMAGO MUESTRA EL TECHO Y EL CUERPO PRESENTAN UN AUMENTO DEL PATRON RETICULAR CON INFILTRADO PETEQUIAL SUBMUCOSO. EL ANTRO PRESENTA ERITEMA. EL BULBO ESTA NORMAL. LA SEGUNDA PORCION SIN LESIONES. SE TOMA BIOPSIA CON PINZA DESCARTABLE DE ANTRO (2) Y CUERPO (2).

Conclusiones

GASTRITIS ENDOSCOPICA ERITEMATOSA DE ANTRO Y PETEQUIAL DE TECHO Y CUERPO

Dr. Carlos Antonio Robles Medranda
GASTROENTEROLOGO
C.I 1307189140

CARLOS ANTONIO ROBLES MEDRANDA

A. DATOS DEL ESTABLECIMIENTO Y USUARIO / PACIENTE

INSTITUCION DEL SISTEMA		UNICODIGO	ESTABLECIMIENTO DE SALUD		NÚMERO DE HISTORIA CLÍNICA ÚNICA				NÚMERO DE ARCHIVO			
IESS		26699	DR. CARLOS ANTONIO ROBLES MEDRANDA		0918927658							
PRIMER APELLIDO		SEGUNDO APELLIDO		PRIMER NOMBRE	SEGUNDO NOMBRE	FECHA DE NACIMIENTO	SEXO	EDAD	CONDICIÓN EDAD (MARCAR)			
									H	D	M	A
VILLACIS		ROMO		VANESSA	JACKELINE	1978-05-08	Femenino	48				X

B. DATOS DEL SERVICIO Y PRIORIDAD

SERVICIO				ESPECIALIDAD		PRIORIDAD			HORA DE TOMA	FECHA DE TOMA		
EMERGENCIA		CONSULTA EXTERNA		HOSPITALIZACIÓN		GASTROENTEROLOGO	URGENTE		RUTINA	X		23/10/2025

C. ESTUDIO SOLICITADO

HISTOPATOLOGÍA	X	CITOLOGÍA		REVISIÓN DE LAMINILLAS		TRANSOPERATORIO		OTROS TIPO DE ESTUDIO:				
DESCRIPCIÓNSe toma biopsia de ANTRO, CUERPO, POLIPO DE COLON ASCENDENTE, BIOPSIAS DE COLON												

D. RESUMEN CLÍNICO

REGISTRAR DE MANERA OBLIGATORIA TODOS LOS CAMPOS

CUADRO CLÍNICO

PACIENTE FEMENINO DE 47 AÑOS DE EDAD, AMBULATORIO , ESTUVO INGRESADA EL 22 DE JUNIO POR CUADRO DE DOLOR ABDOMINAL POR ANTECEDENTE DE DIVETICULOSIS POR 5 DIAS , REFIERE CUADRO CLINICO DE SINTOMAS DE REFLUJO POSPRANDIAL , DISTENSION ABDOMINAL POR GASES ABUNDANTES, ALTERACON DEL HABITO EVACUATORIO POR ESTRENIMIENTO , USO CRONICO DE LAXANTES DURANTE VARIOS AÑOS , NO SANGRADO , NO MOCO , NO PERDIDA DE PESO . REFIERE PRESENTA HEMORROIDES EXTERNAS

APP: ANSIEDAD

APF: MADRE HTA ,DMT2 , MADRE LINFOMA NO HODKING , HERMANA CA DE OVARIO , PADRE CIRROSIS

AQX: CESAREAS , PTERIGIO

ALERGIAS MEDICAMENTOSA: TRAMADOL, ARCOXIA , METRONIDAZOL , CORTOCOIDES

HÁBITOS: NO REFIERE

MH: NEURIL ,

TA:

AL MOMENTO DE LA CONSULTA NO REFIERE HABER PRESENTADO ANGINA DISNEA SINCOPE, NI SIGNOS DE FALLA DE BOMBA

EXAMEN FÍSICO: BUENAS CONDICIONES GENERALES

RESULTADOS DE LABORATORIO

DATOS DE IMAGEN

TRATAMIENTO

PROCEDIMIENTO REALIZADO PARA OBTENCIÓN MUESTRA

ENDOSCOPIA DIGESTIVA ALTA + BIOPSIA

E. DIAGNOSTICOS

PRE=PRESUMTIVO

DEF=DEFINITIVO

CIE PRE DEF

F. MUESTRA O PIEZA / NUMERO

DESCRIBIR EL ORIGEN Y NUMERO DE MUESTRAS ENVIADAS

1.	GASTRITIS CRONICA ATROFICA	K294		X	ANTRO
2.					CUERPO
3.					POLIPO DE COLON ASCENDENTE
4.					BIOPSIAS DE COLON
5.					

G. DATOS BÁSICOS PARA CITOLOGÍA VAGINAL

MATERIAL						ANTICONCEPCIÓN				TERAPIA HORMONAL	EDAD DE:			PARIDAD				FECHAS		
ENDOCERVIX	EXOCERVIX	VAGINAL	ENDOMETRIAL	OTROS	NINGUNA	HORMONAL	DIU	LIGADURA	OTRO		MENARQUIA	MENOPAUSIA	INICIO DE RELACIONES SEXUALES	GESTACIONES	PARTOS	ABORTOS	CESÁREAS	ÚLTIMA MENSTRUACIÓN	ÚLTIMO PARTO	ÚLTIMA CITOLOGÍA
DESCRIPCIÓN MACROSCÓPICA																		DIAGNÓSTICO DE ÚLTIMA CITOLOGÍA:		

H. BIOLOGÍA MOLECULAR Y GENÉTICA

I. DATOS DEL PROFESIONAL RESPONSABLE

FECHA (aaaa-mm-dd)	HORA DE SOLICITUD (hh:mm)	PRIMER NOMBRE	PRIMER APELLIDO	SEGUNDO APELLIDO	
2025-10-23	08:50:41	JUAN	ALCIVAR	VASQUEZ	
NÚMERO DE DOCUMENTO DE IDENTIFICACIÓN		FIRMA		SELLO	
1306579234				Dr(a). ALCIVAR VASQUEZ JUAN MANUEL GASTROENTEROLOGO MSP No. 1306579234	
FECHA DE RECEPCIÓN (aaaa-mm-dd)	HORA DE RECEPCIÓN (hh:mm)	NOMBRE Y APELLIDO DE LA PERSONA QUIEN ENTREGA LA MUESTRA		NOMBRE Y APELLIDO DE LA PERSONA QUIEN RECIBE LA MUESTRA	CÓDIGO INTERNO DE MUESTRA

I. DATOS DEL PROFESIONAL RESPONSABLE				

A. DATOS DEL ESTABLECIMIENTO Y USUARIO / PACIENTE									
INSTITUCION DEL SISTEMA	UNICODIGO	ESTABLECIMIENTO DE SALUD	NÚMERO DE HISTORIA CLÍNICA ÚNICA	NÚMERO DE ARCHIVO					
IESS	26699	DR. CARLOS ANTONIO ROBLES MEDRANDA	0918927658						
PRIMER APELLIDO	SEGUNDO APELLIDO	PRIMER NOMBRE	SEGUNDO NOMBRE	SEXO	EDAD	CONDICIÓN EDAD (MARCAR)			
VILLACIS	ROMO	VANESSA	JACKELINE	Femenino	48	H	D	M	A
							08	05	1978

B. DATOS DEL SERVICIO			
ESTABLECIMIENTO DE SALUD SOLCITANTE	PROFESIONAL SOLICITANTE	ESPECIALIDAD	CÓDIGO INTERNO DE MUESTRA DE ANATOMÍA PATOLÓGICA
ROBLES MEDRANDA CARLOS ANTONIO	ROBLES MEDRANDA CARLOS ANTONIO	GASTROENTEROLOGO	12988

C. DESCRIPCIÓN MACROSCÓPICA	
SE RECIBE 1 FRAGMENTO DE TEJIDO BLANQUECINO BLANDO QUE MIDE 0.4CM. SE PROCESA TODO EN 1 CASETE.	
NOMBRE DEL PROFESIONAL RESPONSABLE DE LA MACROSCOPIA	IVETT CARIDAD MANZANARES LAGUARDIA

C. DESCRIPCIÓN MICROSCÓPICA	
MUCOSA GASTRICA ANTRAL QUE MUESTRA EROSIVIDAD DEL EPITELIO SUPERFICIAL FOVEOLAS TORTUOSAS CON CÉLULAS HIPERCROMATICAS Y NÚCLEOS GRANDES, NUCLEOMEGALIA, SIN ESTRATIFICACIÓN, INFILTRADO LINFOPLASMOCITICO Y NEUTROFILOS QUE INFILTRAN EL EPITELIO CRIPTICO, HIPERPLASIA FIBROMUSCULAR DE LA LÁMINA PROPIA. SE OBSERVAN ESCASOS BACILOS CURVOS.	
NOMBRE DEL PROFESIONAL RESPONSABLE DE LA MICROSCOPIA	IVETT CARIDAD MANZANARES LAGUARDIA

E. INFORME DE CITOLOGÍA VAGINAL									
CLASIFICACIÓN BETHESDA		NORMAL		LIE BAJO		LIE ALTO		CA	
MUESTRA INADECUADA		HONGOS		ERITROCITOS		FLORA BACTERIANA		HISTIOCITOS	NÚMERO DE MUESTRA
OBSERVACIONES									

F. DIAGNÓSTICO
- GASTRITIS CRÓNICA ACTIVA MODERADA. - ATROFIA GLANDULAR MODERADA ESTADIO II: SISTEMA OLGA. - ATIPIA REACTIVA DEL EPITELIO CRÍPTICO Y FOVEOLAR. - NO SE OBSERVA METAPLASIA Y/O DISPLASIA. - H. PYLORI +/++.

G. RECOMENDACIONES

H. DATOS DEL PROFESIONAL RESPONSABLE				
FECHA (aaaa-mm-dd)	HORA (hh:mm)	PRIMER NOMBRE	PRIMER APELLIDO	SEGUNDO APELLIDO
2025-09-29		IVETT	MANZANARES	LAGUARDIA
NÚMERO DE DOCUMENTO DE IDENTIFICACIÓN		FIRMA		SELLO
1755217153				 Ivett Caridad Manzanares Laguardia ANATOMOPATOLOGO C.I 1755217153

A. DATOS DEL ESTABLECIMIENTO Y USUARIO / PACIENTE									
INSTITUCION DEL SISTEMA	UNICODIGO	ESTABLECIMIENTO DE SALUD	NÚMERO DE HISTORIA CLÍNICA ÚNICA	NÚMERO DE ARCHIVO					
IESS	26699	DR. CARLOS ANTONIO ROBLES MEDRANDA	0918927658						
PRIMER APELLIDO	SEGUNDO APELLIDO	PRIMER NOMBRE	SEGUNDO NOMBRE	SEXO	EDAD	CONDICIÓN EDAD (MARCAR)			
VILLACIS	ROMO	VANESSA	JACKELINE	Femenino	48	H	D	M	A
							08	05	1978

B. DATOS DEL SERVICIO			
ESTABLECIMIENTO DE SALUD SOLICITANTE	PROFESIONAL SOLICITANTE	ESPECIALIDAD	CÓDIGO INTERNO DE MUESTRA DE ANATOMÍA PATOLÓGICA
ROBLES MEDRANDA CARLOS ANTONIO	ROBLES MEDRANDA CARLOS ANTONIO	GASTROENTEROLOGO	12989

C. DESCRIPCIÓN MACROSCÓPICA	
SE RECIBE 2 FRAGMENTOS DE TEJIDOS BLANQUECINOS BLANDOS QUE MIDEN 0.4 Y 0.1CM. SE PROCESA TODO EN 1 CASETE.	
NOMBRE DEL PROFESIONAL RESPONSABLE DE LA MACROSCOPIA	IVETT CARIDAD MANZANARES LAGUARDIA

C. DESCRIPCIÓN MICROSCÓPICA	
MUCOSA GASTRICA DE CUERPO QUE MUESTRA INFILTRADO LINFOPLASMOCITICO, ESCASOS NEUTROFILOS Y ESCASOS EOSINOFILOS, CÉLULAS CON AGRANDAMIENTO NUCLEAR Y NUCLEOLAR, SE OBSERVAN BACIOS CURVOS EN LA LUZ DE LAS GLÁNDULAS, NO SE OBSERVA DISPLASIA Y/O METAPLASIA INTESTINAL.	
NOMBRE DEL PROFESIONAL RESPONSABLE DE LA MICROSCOPIA	IVETT CARIDAD MANZANARES LAGUARDIA

E. INFORME DE CITOLOGÍA VAGINAL									
CLASIFICACIÓN BETHESDA		NORMAL		LIE BAJO		LIE ALTO		CA	
MUESTRA INADECUADA		HONGOS		ERITROCITOS		FLORA BACTERIANA		HISTIOCITOS	
OBSERVACIONES									

F. DIAGNÓSTICO
- GASTRITIS CRÓNICA CON ACTIVIDAD LEVE. - ATROFICA LEVE. - CAMBIOS CELULARES REGENERATIVOS. -H. PYLORI +/+++. - AUSENCIA DE DISPLASIA Y/O METAPLASIA INTESTINAL.

G. RECOMENDACIONES

H. DATOS DEL PROFESIONAL RESPONSABLE				
FECHA (aaaa-mm-dd)	HORA (hh:mm)	PRIMER NOMBRE	PRIMER APELLIDO	SEGUNDO APELLIDO
2025-09-29		IVETT	MANZANARES	LAGUARDIA
NÚMERO DE DOCUMENTO DE IDENTIFICACIÓN	FIRMA		SELLO	
1755217153			 Ivett Caridad Manzanares Laguardia ANATOMOPATOLOGO C.I 1755217153	

A. DATOS DEL ESTABLECIMIENTO Y USUARIO / PACIENTE

INSTITUCION DEL SISTEMA	UNICODIGO	ESTABLECIMIENTO DE SALUD		NÚMERO DE HISTORIA CLÍNICA ÚNICA			NÚMERO DE ARCHIVO			
IESS	26699	DR. CARLOS ANTONIO ROBLES MEDRANDA		0918927658						
PRIMER APELLIDO		SEGUNDO APELLIDO	PRIMER NOMBRE	SEGUNDO NOMBRE	SEXO	EDAD	CONDICIÓN EDAD (MARCAR)			
							H	D	M	A
VILLACIS		ROMO	VANESSA	JACKELINE	Femenino	48		08	05	1978

B. DATOS DEL SERVICIO

ESTABLECIMIENTO DE SALUD SOLICITANTE	PROFESIONAL SOLICITANTE	ESPECIALIDAD	CÓDIGO INTERNO DE MUESTRA DE ANATOMÍA PATOLÓGICA
ROBLES MEDRANDA CARLOS ANTONIO	ROBLES MEDRANDA CARLOS ANTONIO	GASTROENTEROLOGO	12990

C. DESCRIPCIÓN MACROSCÓPICA

SE RECIBE 1 FRAGMENTO DE TEJIDO BLANQUECINO BLANDO QUE MIDE 0.2CM. SE PROCESA TODO EN 1 CASETE.

NOMBRE DEL PROFESIONAL RESPONSABLE DE LA MACROSCOPIA	IVETT CARIDAD MANZANARES LAGUARDIA
--	------------------------------------

C. DESCRIPCIÓN MICROSCÓPICA

FORMACION POLIPOIDE CON ARQUITECTURA DENTADA HASTA LA MITAD DE LAS CRIPTAS, SIN DISPLASIA, EN LA SUPERFICIE CON INFILTRADO INFLAMATORIO MIXTO DE LA LÁMINA PROPIA Y REACTIVIDAD DE LAS CRIPTAS SUPERFICIALES CON PSEUDOESTRATIFICACION LIMITADA A LA BASE DE LAS CRIPTAS, SIN MITOSIS.

NOMBRE DEL PROFESIONAL RESPONSABLE DE LA MICROSCOPIA	IVETT CARIDAD MANZANARES LAGUARDIA
--	------------------------------------

E. INFORME DE CITOLOGÍA VAGINAL

CLASIFICACIÓN BETHESDA			NORMAL		LIE BAJO		LIE ALTO		CA				
MUESTRA INADECUADA		HONGOS		ERITROCITOS		FLORA BACTERIANA		HISTIOCITOS		NÚMERO DE MUESTRA		FECHA DE PROCESO	
OBSERVACIONES													

F. DIAGNÓSTICO

- PÓLIPO HIPERPLASICO MICROVESICULAR (01).

G. RECOMENDACIONES

H. DATOS DEL PROFESIONAL RESPONSABLE

FECHA (aaaa-mm-dd)	HORA (hh:mm)	PRIMER NOMBRE	PRIMER APELLIDO	SEGUNDO APELLIDO
2025-09-29		IVETT	MANZANARES	LAGUARDIA
NÚMERO DE DOCUMENTO DE IDENTIFICACIÓN		FIRMA		SELLO
1755217153				 Ivett Caridad Manzanares Laguardia ANATOMOPATOLOGO C.I 1755217153

A. DATOS DEL ESTABLECIMIENTO Y USUARIO / PACIENTE									
INSTITUCION DEL SISTEMA	UNICODIGO	ESTABLECIMIENTO DE SALUD	NÚMERO DE HISTORIA CLÍNICA ÚNICA	NÚMERO DE ARCHIVO					
IESS	26699	DR. CARLOS ANTONIO ROBLES MEDRANDA	0918927658						
PRIMER APELLIDO	SEGUNDO APELLIDO	PRIMER NOMBRE	SEGUNDO NOMBRE	SEXO	EDAD	CONDICIÓN EDAD (MARCAR)			
VILLACIS	ROMO	VANESSA	JACKELINE	Femenino	48	H	D	M	A
							08	05	1978

B. DATOS DEL SERVICIO			
ESTABLECIMIENTO DE SALUD SOLICITANTE	PROFESIONAL SOLICITANTE	ESPECIALIDAD	CÓDIGO INTERNO DE MUESTRA DE ANATOMÍA PATOLÓGICA
ROBLES MEDRANDA CARLOS ANTONIO	ROBLES MEDRANDA CARLOS ANTONIO	GASTROENTEROLOGO	12991

C. DESCRIPCIÓN MACROSCÓPICA	
SE RECIBE 1 FRAGMENTO DE TEJIDO BLANQUECINO BLANDO QUE MIDE 0.3CM. SE PROCESA TODO EN 1 CASETE.	
NOMBRE DEL PROFESIONAL RESPONSABLE DE LA MACROSCOPIA	IVETT CARIDAD MANZANARES LAGUARDIA

C. DESCRIPCIÓN MICROSCÓPICA	
MUCOSA DE COLON CON ARQUITECTURA DE CRIPTA PRESERVADA, DAÑO EPITELIAL SUPERFICIAL, COLAGENO SUBEPITELIAL NORMAL, AUMENTO DE LINFOCITOS INTRAEPITELIALES,>20/CADA 100 CÉLULAS EPITELIALES EN EL EPITELIO DE SUPERFICIE Y CRIPTAS SUPERFICIALES, EDEMA E INFILTRADO LINFOPLASMOCITICO QUE FORMA AGREGADO LINFOIDE SUPERFICIAL Y ESCASOS NEUTROFILOS.	
NOMBRE DEL PROFESIONAL RESPONSABLE DE LA MICROSCOPIA	IVETT CARIDAD MANZANARES LAGUARDIA

E. INFORME DE CITOLOGÍA VAGINAL									
CLASIFICACIÓN BETHESDA		NORMAL	LIE BAJO	LIE ALTO	CA				
MUESTRA INADECUADA	HONGOS	ERITROCITOS	FLORA BACTERIANA	HISTIOCITOS	NÚMERO DE MUESTRA	FECHA DE PROCESO			
OBSERVACIONES									

F. DIAGNÓSTICO
- HALLAZGOS HISTOLOGICOS CONSISTENTES CON COLITIS LINFOCITICA.CORRELACIONAR CON LA CLÍNICA.

G. RECOMENDACIONES

H. DATOS DEL PROFESIONAL RESPONSABLE				
FECHA (aaaa-mm-dd)	HORA (hh:mm)	PRIMER NOMBRE	PRIMER APELLIDO	SEGUNDO APELLIDO
2025-09-29		IVETT	MANZANARES	LAGUARDIA
NÚMERO DE DOCUMENTO DE IDENTIFICACIÓN	FIRMA	SELLO		
1755217153		 Ivett Caridad Manzanares Laguardia ANATOMOPATOLOGO C.I 1755217153		

A. DATOS DEL ESTABLECIMIENTO USUARIO / PACIENTE									
INSTITUCIÓN DEL SISTEMA	UNICODIGO	ESTABLECIMIENTO DE SALUD		NUMERO DE HISTORIA CLINICA	NUMERO DE ARCHIVO		No.HOJA		
IESS	26699	DR. CARLOS ANTONIO ROBLES MEDRANDA		0918927658					
PRIMER APELLIDO	SEGUNDO APELLIDO	PRIMER NOMBRE	SEGUNDO NOMBRE	SEXO	EDAD	CONDICIÓN EDAD (MARCAR)			
						H	D	M	A
VILLACIS	ROMO	VANESSA	JACKELINE	Femenino	48				x

B. EVOLUCIÓN Y PRESCRIPCIONES				
REGISTRAR CON ROJO LA ADMINISTRACIÓN DE FARMACOS Y COLOCACIÓN DE DISPOSITIVOS MÉDICOS				
FIRMAR AL PIE DE CADA EVOLUCIÓN Y PRESCRIPCIÓN				
1. EVOLUCIÓN			2. PRESCRIPCIONES	
FECHA (aaaa-mm-dd)	HORA (hh:mm)	NOTAS DE EVOLUCIÓN	FARMACOTERAPIA E INDICACIONES(Para enfermería y otro profesional de salud)	ADMINISTR. FARMACOS Y DISPOSITIVOS
23/10/2025	06:00	PACIENTE FEMENINO DE 47 AÑOS DE EDAD, AMBULATORIO , ESTUVO INGRESADA EL 22 DE JUNIO POR CUADRO DE DOLOR ABDOMINAL POR ANTECEDENTE DE DIVETICULOSIS POR 5 DIAS , REFIERE CUADRO CLINICO DE SINTOMAS DE REFLUJO POSPRANDIAL , DISTENSION ABDOMINAL POR GASES ABUNDANTES, ALTERACION DEL HABITO EVACUATORIO POR ESTREÑIMIENTO , USO CRONICO DE LAXANTES DURANTE VARIOS AÑOS , NO SANGRADO , NO MOCO , NO PERDIDA DE PESO . REFIERE PRESENTA HEMORROIDES EXTERNAS APP: ANSIEDAD APF: MADRE HTA ,DMT2 , MADRE LINFOMA NO HODKING , HERMANA CA DE OVARIO , PADRE CIRROSIS AQX: CESAREAS , PTERIGIO ALERGIAS MEDICAMENTOSA: TRAMADOL, ARCOXIA , METRONIDAZOL , CORTICOIDES HÁBITOS: NO REFIERE MH: NEURIL LABORATORIOS DENTRO DE LIMITES NORMALES VALORACION CARDIOLOGICA OK	1.- CSV 2.- PREPARAR PARA PROCEDIMIENTO 3.- SOL SAL 0,9% 1000cc a 30gts x min 4.-SEGUIR INDICACIONES DE MEDICO RESIDENTE 5.-SE SOLICITA EXAMENES PRE-QUIRURGICOS	
23/10/2025	08:30	PÁSE A SALA DE RECUPERACION DESPUES DE PROCEDIMIENTO CON SIGNOS VITALES ESTABLES.	1.- BUTIL BROMURO DE HIOSCINBA IV PRN 2.- SEGUIR INDICACIONES	
23/10/2025	09:30	PACIENTE EGRESA ESTABLE HEMODINAMICAMENTE LUEGO DE LA REALIZACION DE ESTUDIOS ENDOSCÓPICOS. PCTE EVOLUCIONA FAVORABLEMENTE DESPUES DEL PROCEDIMIENTO. SE MANTIENE ESTABLE HEMODINAMICAMENTE. CLINICAMENTE BIEN. SE DA ALTA, SE EXPLICAN LOS RESULTADOS A PACIENTE Y ACOMPAÑANTE. SE ENTREGAN INDICACIONES AL ALTA.		



Dr. ROBLES MEDRANDA CARLOS ANTONIO
GASTROENTEROLOGO
cedula No. 1307189140

A. DATOS DEL ESTABLECIMIENTO Y USUARIO / PACIENTE									
INSTITUCIÓN DEL SISTEMA	UNICÓDIGO		ESTABLECIMIENTO DE SALUD	NÚMERO DE HISTORIA CLÍNICA ÚNICA		NÚMERO DE ARCHIVO		No. HOJA	
IESS	26699		DR. CARLOS ANTONIO ROBLES MEDRANDA	0918927658					
PRIMER APELLIDO	SEGUNDO APELLIDO	PRIMER NOMBRE	SEGUNDO NOMBRE	SEXO	EDAD	CONDICIÓN EDAD (MARCAR)			
						D	H	M	A
VILLACIS	ROMO	VANESSA	JACKELINE	FEMENINO	48				X

B. RESUMEN DE CUADRO CLINICO
PACIENTE FEMENINO DE 47 AÑOS DE EDAD, AMBULATORIO , ESTUVO INGRESADA EL 22 DE JUNIO POR CUADRO DE DOLOR ABDOMINAL POR ANTECEDENTE DE DIVETICULOSIS POR 5 DIAS , REFIERE CUADRO CLINICO DE SINTOMAS DE REFLUJO POSPRANDIAL , DISTENSION ABDOMINAL POR GASES ABUNDANTES, ALTERACION DEL HABITO EVACUATORIO POR ESTRENIMIENTO , USO CRONICO DE LAXANTES DURANTE VARIOS AÑOS , NO SANGRADO , NO MOCO , NO PERDIDA DE PESO . REFIERE PRESENTA HEMORROIDES EXTERNAS APP: ANSIEDAD APF: MADRE HTA ,DMT2 , MADRE LINFOMA NO HODKING , HERMANA CA DE OVARIO , PADRE CIRROSIS AQX: CESAREAS , PTERIGIO ALERGIAS MEDICAMENTOSA: TRAMADOL, ARCOXIA , METRONIDAZOL , CORTOCOIDES HÁBITOS: NO REFIERE MH: NEURIL LABORATORIOS DENTRO DE LIMITES NORMALES VALORACION CARDIOLOGICA OK PACIENTE EGRESA ESTABLE HEMODINAMICAMENTE LUEGO DE LA REALIZACION DE ESTUDIOS ENDOSCOPICOS. PCTE EVOLUCIONA FAVORABLEMENTE DESPUES DEL PROCEDIMIENTO. SE MANTIENE ESTABLE HEMODINAMICAMENTE. CLINICAMENTE BIEN. SE DA ALTA, SE EXPLICAN LOS RESULTADOS A PACIENTE Y ACOMPAÑANTE. SE ENTREGAN INDICACIONES AL ALTA.

C. RESUMEN DE EVOLUCIÓN Y COMPLICACIONES	
Evolución	Complicación
FAVORABLE	NINGUNA

D. HALLAZGOS RELEVANTES DE EXÁMENES Y PROCEDIMIENTOS DIAGNÓSTICOS
GASTRITIS ENDOSCOPICA ERITEMATOSA DE ANTRO Y PETEQUIAL DE TECHO Y CUERPO

DATOS DEL USUARIO / PACIENTE				
PRIMER APELLIDO	PRIMER NOMBRE	EDAD	NÚMERO DE HISTORIA CLÍNICA ÚNICA	NÚMERO DE ARCHIVO
VILLACIS	VANESSA	48	0918927658	

E. RESUMEN DE TRATAMIENTO Y PROCEDIMIENTOS TERAPÉUTICOS
BAJO ANESTESIA SE INTRODUCE VIDEOENDOSCOPIO ACOPLADO AL CAP REVEAL 12.4 MM DESCARTABLE A TRAVES DEL BITE BLOCK ADULTO DESCARTABLE POR VIA ORAL. EL ESOFAGO ESTA NORMAL. EL CAMBIO MUCOSO SE SITUA A LOS 38 CMS DE LOS INCISIVOS. EL ESTOMAGO MUESTRA EL TECHO Y EL CUERPO PRESENTAN UN AUMENTO DEL PATRON RETICULAR CON INFILTRADO PETEQUIAL SUBMUCOSO. EL ANTRO PRESENTA ERITEMA. EL BULBO ESTA NORMAL. LA SEGUNDA PORCION SIN LESIONES. SE TOMA BIOPSIA CON Pinza de Biopsia Estandar 2.3mm, Long 2300, S/ Aguja canal de trabajo 2.8 . Estéril. Descartable DE ANTRO (2) Y CUERPO (2).

F. INDICACIONES DE ALTA / EGRESO
PRÓXIMO CONTROL

G. DIAGNOSTICO DE ALTA / EGRESO	CIE
DIAGNÓSTICO PRINCIPAL	GASTRITIS CRONICA ATROFICA
CAUSA EXTERNA	

H. CONDICIÓN DE ALTA / EGRESO					VIVO	FALLECIDO
ALTA MÉDICA	X	DISCAPACIDAD		RETIRO NO AUTORIZADO	DEFUNCIÓN MENOS DE 48 HORAS	DÍAS DE ESTADIA
ALTA VOLUNTARIA				AUTORIZADO	DEFUNCIÓN MAS DE 48 HORAS	DÍAS DE REPOSO

I. MÉDICOS TRATANTES			
NOMBRE Y APELLIDOS		ESPECIALIDAD	PERÍODO DE RESPONSABILIDAD
1.	Dr. CARLOS ANTONIO ROBLES MEDRANDA	GASTROENTEROLOGO	Dr. ROBLES MEDRANDA CARLOS ANTONIO GASTROENTEROLOGO Cedula No. 1307189140

J. DATOS DEL PROFESIONAL RESPONSABLE				
FECHA	HORA	PRIMER NOMBRE	PRIMER APELLIDO	SEGUNDO APELLIDO
2025-10-23		Dr. CARLOS	ROBLES	MEDRANDA
NÚMERO DE DOCUMENTO DE IDENTIFICACIÓN	FIRMA			SELLO
1307189140				 Dr. ROBLES MEDRANDA CARLOS ANTONIO GASTROENTEROLOGO Cedula No. 1307189140
ELABORADO POR:	Dr. ROBLES MEDRANDA CARLOS ANTONIO		REVISADO POR:	Dr. ROBLES MEDRANDA CARLOS ANTONIO

SERVICIO GASTROENTEROLOGIA	Fecha de Elaboración:	2025-10-24
	Área-Proceso:	AUDITORIA MEDICA
INFORME TÉCNICO-MÉDICO PARA LA JUSTIFICACIÓN DE PRESTACIONES ADICIONALES A LAS AUTORIZADAS		Página: 1

DATOS GENERALES	
NOMBRES Y APELLIDOS DE PACIENTE:	VANESSA JACKELINE VILLACIS ROMO
CÉDULA DE IDENTIDAD:	0918927658
CÓDIGO DE VALIDACIÓN QUE AUTORIZÓ PRESTACIÓN:	CVA22102025JKAS0073
FECHA DE INGRESO DEL PACIENTE:	2025-10-24
MÉDICO SOLICITANTE:	ROBLES MEDRANDA CARLOS ANTONIO
ESPECIALIDAD / SUBESPECIALIDAD:	GASTROENTEROLOGO

DIAGNÓSTICOS (CIE-10):	
DIAGNÓSTICO(S) QUE JUSTIFICARON EL CÓDIGO DE VALIDACIÓN:	K635 POLIPO DEL COLON
DIGANÓSTICOS ACTUALES QUE JUSTIFICARÁN LA PRESTACIÓN ADICIONAL:	K635 POLIPO DEL COLON

CUADRO CLÍNICO DEL PACIENTE QUE JUSTIFICARÁ PRESTACIÓN ADICIONAL	
PACIENTE FEMENINO DE 47 AÑOS DE EDAD, AMBULATORIO , ESTUVO INGRESADA EL 22 DE JUNIO POR CUADRO DE DOLOR ABDOMINAL POR ANTECEDENTE DE DIVETICULOSIS POR 5 DIAS , REFIERE CUADRO CLINICO DE SINTOMAS DE REFLUJO POSPRANDIAL , DISTENSION ABDOMINAL POR GASES ABUNDANTES, ALTERACION DEL HABITO EVACUATORIO POR ESTREÑIMIENTO , USO CRONICO DE LAXANTES DURANTE VARIOS AÑOS , NO SANGRADO , NO MOCO , NO PERDIDA DE PESO . REFIERE PRESENTA HEMORROIDES EXTERNAS APP: ANSIEDAD APF: MADRE HTA ,DMT2 , MADRE LINFOMA NO HODKING , HERMANA CA DE OVARIO , PADRE CIRROSIS AQX: CESAREAS , PTERIGIO ALERGIAS MEDICAMENTOSA: TRAMADOL , ARCOXIA , METRONIDAZOL , CORTICOIDES HÁBITOS: NO REFIERE MH: NEURIL , ELECTROCARDIOGRAMA: RITMO SINUSAL A 84 LPM, PR: 140 MS QRS: 103 MS QT:364 QTC ;405 MS ,NO SIGNOS DE ISQUEMIA AGUDO, NO CRECIMIENTO DE CAVIDADES , BUENA PROGRESION R EN PRECORIDALES. LABORATORIOS EXTERNOS PRE QX: OK DIAGNÓSTICOS DE CARDIOLOGÍA: NO CARDIOPATIA , RIESGO QUIRÚRGICO I /IV INDICE DE GOLDMAN Diagnostico: K635 POLIPO DEL COLON Conclusion: POLIPO DE COLON ASCENDENTE RESECADO CON PINZA DIVERTICULOS DE COLON DESCENDENTE Y SIGMA	

PROTOCOLOS UTILIZADOS QUE JUSTIFICAN LA PRESTACIÓN ADICIONAL REALIZADA:					
NO.	PROTOCOLOS	TIPO * (SELECCIONE CON UNA X)			OBERVACIONES
		NAC	INTERN.	MBE	
1	The role of early colonoscopy in patients presenting with acute lower gastrointestinal bleeding: a systematic review and meta-analysis.		X	X	https://www.ncbi.nlm.nih.gov/pubmed/29487627#
2	Guía de práctica clínica (GPC) para la detección temprana, diagnóstico, tratamiento, seguimiento y rehabilitación de pacientes con diagnóstico de cáncer de colon y recto		X		Sistema General de Seguridad Social en Salud – Colombia Guía Completa
3	The role of endoscopy in the management of choledocholithiasis		X		Maple JT, Fisher L, Fukami N, Hwang JH, Jain R, Jue T, et al. The role of endoscopy in the management of choledocholithiasis. Gastrointest Endosc. 2011;74(4):731–44.
4	The role of early colonoscopy in patients presenting with acute lower gastrointestinal bleeding: a systematic review and meta-analysis.		X	X	https://www.ncbi.nlm.nih.gov/pubmed/29487627#
5	Guía de práctica clínica (GPC) para la detección temprana, diagnóstico, tratamiento, seguimiento y rehabilitación de pacientes con diagnóstico de cáncer de colon y recto		X		Sistema General de Seguridad Social en Salud – Colombia Guía Completa
*TIPO: NACIONALES (NAC), INTERNACIONALES (INTERN), BUENAS PRACTICAS MÉDICAS BASADAS EN MEDICNA BASADA EN EVIDENCIA (MBE)					

PROCEDIMIENTOS ADICIONALES AL AUTORIZADO QUE SERÁN JUSTIFICADOS CON ESTE INFORME:		
NO.	COD. TARIFARIO	DESCRIPCIÓN
1	45384	COLONOSCOPIA, FLEXIBLE, PROXIMAL AL ANGULO ESPLÉNICO, DIAGNOSTICA, CON O SIN TOMA DE MUESTRAS, POR CEPILLADO O LAVADO, CON EXTRACCIÓN DE TUMOR(ES), POLIPO(S), U OTRAS LESION(ES) CON FORCEPS DE BIOPSIA CALIENTE, O CAUTERIO BIPOLAR
2	45380	COLONOSCOPIA, FLEXIBLE, PROXIMAL AL ANGULO ESPLÉNICO, DIAGNOSTICA, CON O SIN TOMA DE MUESTRAS, POR CEPILLADO O LAVADO, CON BIOPSIA, ÚNICA O MÚLTIPLE.

Nota: Este informe no justifica la prescripción de medicamentos fuera del Cuadro Nacional de Medicamentos Básicos sin la autorización debida según la normativa legal vigente para el caso, Homologaciones de procedimientos y/o laboratorios no autorizadas por el Ministerio de Salud Pública, facturación indebida de acuerdo al Tarifario de Prestaciones de Salud pertinente y otras situaciones de igual similitud.

	NOMBRE	CARGO/ESPECIALIDAD	FIRMA Y SELLO
Elaborado por:	ROBLES MEDRANDA CARLOS ANTONIO	GASTROENTEROLOGO	  Dr. ROBLES MEDRANDA CARLOS ANTONIO GASTROENTEROLOGO cedula No. 1307189140

Fecha: Guayaquil, 22 de Septiembre del 2025

Nombre: VANESSA JACKELINE VILLACIS ROMO

CI. 0918927658

Edad: 48 años

Alergia: TRAMADOL, CORTICOSTEROIDES, ARCOXIA,
METRONIDAZOL

Rp:



Dr. Alcivar Vásquez Juan Manuel
GASTROENTEROLOGO
C.I. 1306579234

Fecha: Guayaquil, 22 de Septiembre del 2025

Nombre: VANESSA JACKELINE VILLACIS ROMO

CI. 0918927658

Edad: 48 años

Alergia: TRAMADOL, CORTICOSTEROIDES, ARCOXIA, METRONIDAZOL

Prescripción:

Citas médicas



042109180 - 0983753477 -0991051413/0986637750



Av. Abel R. Castillo S/N y Av. Juan Tanca Marengo,
Torre Médica I, mezanine 3, y Torre Medica II, piso 4,
consultorios 405 - 406, Ciudad del Sol(Omnihospital)

Medios Digitales



www.ieced.com.ec



@Ieced

Citas médicas



042109180 - 0983753477 -0991051413/0986637750



Av. Abel R. Castillo S/N y Av. Juan Tanca Marengo,
Torre Médica I, mezanine 3, y Torre Medica II, piso 4,
consultorios 405 - 406, Ciudad del Sol(Omnihospital)

Medios Digitales



www.ieced.com.ec



@Ieced

Recibí Conforme:

INGRESO DE ORDENES DE FARMACIA

CONS.EXT. GYE-NORTE

IORD010 25/08/2

515 GASTROENTEROLOGIA (CE)

QPADEV00MM 13:20:4

M709060034

ROBLES MEDRANDA CAR

Paciente : C 0918927658 VILLACIS ROMO VANESSA JACKELINE H.C. 175191

Médico ...: ROBLES MEDRANDA CARLOS ANTONIO - Gastroenterologí Orden No. 1075110

Seleccione una opción y complete datos requeridos

Indicaciones Generales . . . F4= +Indicaciones

Código de Despacho: 35B35

OP	Item Ordenado	Presentación	Inicia desde
Código	Cant. Dosis	Vía Administ.	Frecuencia Dura Fecha Hora Diag
OMEPRAZOL	SOLIDO ORAL	TAB/CAP/COMP.	20 MG CJ X BLIST(ES)
F 3202004	30 1.000 UND	0 QD	30 D 20250827 1320

Final

F3=Salir Grabando

F18=Reabrir Orden



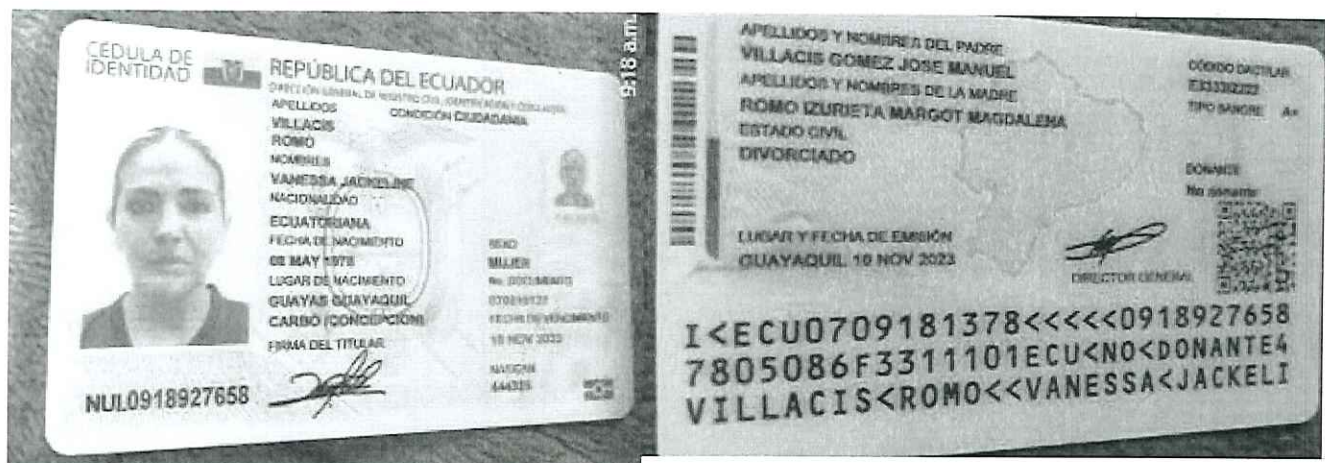

A. DATOS DEL ESTABLECIMIENTO Y USUARIO / PACIENTE									
INSTITUCIÓN DEL SISTEMA	UNICÓDIGO	ESTABLECIMIENTO DE SALUD		NÚMERO DE HISTORIA CLÍNICA ÚNICA	NÚMERO DE ARCHIVO	No. HOJA			
IESS	26699	DR. CARLOS ANTONIO ROBLES MEDRANDA		0918927658					
PRIMER APELLIDO	SEGUNDO APELLIDO	PRIMER NOMBRE	SEGUNDO NOMBRE	SEXO	EDAD	CONDICIÓN EDAD (MARCAR)			
VILLACIS	ROMO	VANESSA	JACKELINE	Femenino	48	☒ D	☐ H	☐ M	☐ A

B. CARACTERÍSTICA DE LA SOLICITUD, MOTIVO Y PRIORIDAD DE ATENCIÓN										
SERVICIO			ESPECIALIDAD	No.CAMA	No.SALA	URGENTE				
EMERGENCIA	☐	CONSULTA EXTERNA	☒	HOSPITALIZACIÓN	☐			☐ SI	☐ NO	☒ X
ESPECIALIDAD CONSULTADA			CARDIOLOGO							
DESCRIPCIÓN DEL MOTIVO										

C. CUADRO CLÍNICO ACTUAL
PACIENTE FEMENINO DE 47 AÑOS DE EDAD, AMBULATORIO, ESTUVO INGRESADA EL 22 DE JUNIO POR CUADRO DE DOLOR ABDOMINAL POR ANTECEDENTE DE DIVETICULOSIS POR 5 DIAS , REFIERE CUADRO CLINICO DE SINTOMAS DE REFLUJO POSPRANDIAL , DISTENSION ABDOMINAL POR GASES ABUNDANTES, ALTERACION DEL HABITO EVACUATORIO POR ESTREÑIMIENTO , USO CRONICO DE LAXANTES DURANTE VARIOS AÑOS , NO SANGRADO , NO MOCO , NO PERDIDA DE PESO . REFIERE PRESENTA HEMORROIDES EXTERNAS APP: ANSIEDAD APF: MADRE HTA ,DMT2 , MADRE LINFOMA NO HODKING , HERMANA CA DE OVARIO , PADRE CIRROSIS AQX: CESAREAS , PTERIGIO ALERGIAS MEDICAMENTOSA: TRAMADOL, ARCOXIA , METRONIDAZOL , CORTOCOIDEOS HÁBITOS: NO REFIERE MH: NEURIL ,

D. RESULTADOS DE EXÁMENES Y PROCEDIMIENTOS DIAGNÓSTICOS RELEVANTES

E. DIAGNOSTICOS		CIE-10	PRE	DEF
1	ENFERMEDAD DIVERTICULAR DEL INTESTINO GRUESO SIN PERFORACION NI ABSCESO	K573	X	

F. PLAN TERAPEÚTICO REALIZADO

G. DATOS DEL PROFESIONAL RESPONSABLE				
FECHA	HORA	PRIMER NOMBRE	PRIMER APELLIDO	SEGUNDO APELLIDO
2025-10-24	00:00:00	CARLOS	ROBLES	MEDRANDA
NÚMERO DE DOCUMENTO DE IDENTIFICACIÓN	FIRMA			SELLO
1307189140				 Dr. ROBLES MEDRANDA CARLOS ANTONIO CARDIOLOGO Cedula No. 1307189140
SNS-MSP/HCU-form.007/2021		INTERCONSULTA - SOLICITUD		

A. DATOS DEL ESTABLECIMIENTO Y USUARIO / PACIENTE						
INSTITUCIÓN DEL SISTEMA	UNICÓDIGO	ESTABLECIMIENTO DE SALUD		NÚMERO DE HISTORIA CLÍNICA ÚNICA	NÚMERO DE ARCHIVO	No. HOJA
IESS	26699	CRM		0918927658		
PRIMER APELLIDO	SEGUNDO APELLIDO	PRIMER NOMBRE	SEGUNDO NOMBRE	SEXO	EDAD	CONDICIÓN EDAD (MARCAR)
VILLACIS	ROMO	VANESSA	JACKELINE	Femenino	48	D H M A
						X

B. CUADRO CLÍNICO DE INTERCONSULTA						
PACIENTE SEXO F 47 AÑOS ENVIADA A EVALUACIÓN PRE QUIRÚRGICA PREVIO A EDA +COLONO APP: ANSIEDAD APF: MADRE HTA ,DMT2 , MADRE LINFOMA NO HODKING , HERMANA CA DE OVARIO , PADRE CIRROSIS AQX: CESAREAS , PTERIGIO ALERGIAS MEDICAMENTOSA: TRAMADOL , ARCOXIA , METRONIDAZOL , CORTOCOIDES HÁBITOS: NO REFIERE MH: NEURIL , TA: AL MOMENTO DE LA CONSULTA NO REFIERE HABER PRESENTADO ANGINA DISNEA SINCOPE, NI SIGNOS DE FALLA DE BOMBA EXAMEN FÍSICO: BUENAS CONDICIONES GENERALES PVY NORMAL . PULSOS CAROTIDEOS DE AMPLITUD Y CELERIDAD NORMAL. APEX NO VISIBLE, PALPABLE EN 5TO EII LMC, RS CS RS R1 UNICO, R2 AUSENTE. NO R3 NI R4, CSPS VENTILADOS ELECTROCARDIOGRAMA: RITMO SINUSAL A 84 LPM, PR: 140 MS QRS: 103 MS QT:364 QTC ;405 MS ,NO SIGNOS DE ISQUEMIA AGUDO, NO CRECIMIENTO DE CAVIDADES , BUENA PROGRESION R EN PRECORIDALES. LABORATORIOS: HB: 12.2 HTO 37 PLAQ: 349 TP :15,5 , INR ; 1.28 ,TPT ; 36.1 , CREA 0.62						

C. RESUMEN DEL CRITERIO CLÍNICO						
DIAGNÓSTICOS DE CARDIOLOGÍA: NO CARDIOPATIA , RIESGO QUIRÚRGICO I/IV INDICE DE GOLDMAN						

E. DIAGNÓSTICO	PRE= PRESUNTIVO DEF= DEFINITIVO	CIE	PRE	DEF		CIE	PRE	DEF
1	K57-ENFERMEDAD DIVERTICULAR DEL INTESTINO	K57		X	2			

E. PLAN DE DIAGNÓSTICO PROPUESTO						
DIAGNÓSTICOS DE CARDIOLOGÍA: NO CARDIOPATIA , RIESGO QUIRÚRGICO I/IV INDICE DE GOLDMAN						

F. PLAN TERAPEÚTICO PROPUESTO						
1. EVALUACIÓN PREANESTESICA 2. DEAMBULACIÓN PRECOZ 3. MONITOREO CARDIOPULMONAR CONTINU						

G. DATOS DEL PROFESIONAL RESPONSABLE				
FECHA	HORA	PRIMER NOMBRE	PRIMER APELLIDO	SEGUNDO APELLIDO
2025-10-24	00:00:00	ROSA	PARRALES	ORELLANA
NÚMERO DE DOCUMENTO DE IDENTIFICACIÓN	FIRMA			SELLO
1306539378				 Dra. PARRALES ORELLANA ROSA GUADALUPE CARDIOLOGO Cedula No. 1306539378
SNS-MSP/HCU-form.007/2021	INTERCONSULTA - INFORME			

A. DATOS DEL ESTABLECIMIENTO Y USUARIO / PACIENTE									
INSTITUCION DEL SISTEMA	UNICODIGO	ESTABLECIMIENTO DE SALUD	NÚMERO DE HISTORIA CLÍNICA ÚNICA			NÚMERO DE ARCHIVO			
IESS	26699	DR. CARLOS ANTONIO ROBLES MEDRANDA	0918927658						
PRIMER APELLIDO	SEGUNDO APELLIDO	PRIMER NOMBRE	SEGUNDO NOMBRE	SEXO	EDAD	CONDICIÓN EDAD (MARCAR)			
						H	D	M	A
VILLACIS	ROMO	VANESSA	JACKELINE	Femenino	48				x

B. DIAGNÓSTICOS			CIE
Post Operatorio:	1	POLIPO DEL COLON	K635

C. PROCEDIMIENTO		Electiva	X	Emergencia		Urgencia	
Proyectado:	POLIPO DEL COLON						
Realizado:	POLIPO DEL COLON						

D. INTEGRANTES DEL EQUIPO QUIRÚRGICO			
Cirujano 1:	Dr. ROBLES MEDRANDA CARLOS ANTONIO	Instrumentista:	
Cirujano 2:		Circulante:	
Primer Ayudante:	Dr(a). BRICEÑO KIRBY MARÍA MONSERRATE	Anestesiologo/a:	Dr(a). ARRIETA BRICEÑO ANGELICA MARIA
Segundo Ayudante:		Ayudante Anestesia:	
Tercer Ayudante:		Otros:	

E. TIPO ANESTESIA	General	X	Regional		Sedación		Otros	
-------------------	---------	---	----------	--	----------	--	-------	--

F. TIEMPOS QUIRÚRGICOS					
FECHA DE OPERACIÓN	DIA	MES	AÑO	HORA DE INICIO	HORA DE TERMINACION
	24	10	2025	09:00:00	10:00:00
Dieresis:					
Exposición y Exploración:					
Hallazgos Quirúrgicos:					
POLIPO DE COLON ASCENDENTE RESECADO CON PINZA DIVERTICULOS DE COLON DESCENDENTE Y SIGMA					
Procedimiento Quirúrgico:					
BAJO ANESTESIA SE INTRODUCE VIDEOCOLONOSCOPIO ACOPLADO AL CAP REVEAL 12.4 MM DESCARTABLE Y A SU VEZ ACOPLADO A KIT DE PROCESADORA POR VIA RECTAL HASTA ILEON TERMINAL EL CUAL ES NORMAL. EL CIEGO ES NORMAL, COLON ASCENDENTE ESTA NORMAL, SALVO POR PRESENCIA DE UN POLIPO SESIL DE 3 MM QUE RESECAMOS CON Pinza de Biopsia Estandar 2.3mm, Long 2300, S/ Aguja canal de trabajo 2.8 . Estéril. Descartable COLON TRANSVERSO ESTA NORMAL, COLON DESCENDENTE, ESTA Y COLON SIGMOIDES CON DIVERTICULOS DE DIVERSOS TAMAÑOS SIN COMPLICACION ACTUALMENTE, Y EN RECTO NO OBSERVAMOS ALTERACIONES. CON Pinza de Biopsia Estandar 2.3mm, Long 2300, S/ Aguja canal de trabajo 2.8 . Estéril. Descartable, SE TOMAN BIOPSIAS ESCALONADAS DE COLON PARA INVESTIGACION DE PROCESOS INFLAMATORIOS MICROSCÓPICOS.					

G. COMPLICACIONES DEL PROCEDIMIENTO QUIRÚRGICO

NO

Pérdida Sanguínea total: ml Muestra:

Descripción:

H. EXÁMENES HISTOPATOLÓGICOS

Transquirúrgico:

Biopsia por congelación: SI NO Resultado:

Patólogo que reporta:

Histopatológico: SI NO Muestra:

I. DIAGRAMA DEL PROCEDIMIENTO

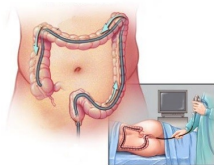

J. DATOS DEL PROFESIONAL RESPONSABLE

NOMBRE Y APELLIDOS	ESPECIALIDAD	FIRMA	SELLO Y NÚMERO DE DOCUMENTO DE IDENTIFICACIÓN
Dr. ROBLES MEDRANDA CARLOS ANTONIO	GASTROENTEROLOGO		Dr. ROBLES MEDRANDA CARLOS ANTONIO GASTROENTEROLOGO cedula No. 1307189140

L. TECNICAS ESPECIALES															
HEMODILUCIÓN			AUTOTRANSFUSIÓN			HIPOTENSIÓN			HIPOTERMIA			CIRCULACIÓN EXTRACOPÓREA			
M. MANTENIMIENTO TEMPERATURA CORPORAL															
MANTA TERMICA			X		CALENTAMIENTO DE FLUIDOS			OTROS							
N. INCIDENTES															
ACTIVIDAD ELÉCTRICA SIN PULSO			ARRITMIA			ASISTOLIA			TRMBOEMBOLIA						
HIPERTERMIA MALIGNA			ANAFILAXIA			ISQUEMIA MIOCÁRDICA			NEUMOTÓRAX						
BRONCOESPASMO			DESPERTAR PROLONGADO			EMBOLIA AÉREA VENOSA			LARINGOESPASMO						
DIFICULTAD DE LA TÉCNICA			OTROS												
O. RESULTADO DE EXÁMENES DE LABORATORIO															
HORA	pH	PO2	PCO2	HCO3	EB	SAT. O2	LACTATO	GLUCOSA	Na	K	Cl	HCTO	HB	OTRO	
1															
2															
3															
4															
5															
6															
7															
8															
9															
10															
P. OBSERVACIONES															
PACIENTE PASA A SALA DE RECUPERACIÓN EN CONDICIONES ESTABLES															
Q. CONDICIONES DE EGRESO															
CONDICIONES AL SALIR		EXTUBADO	X	CONDUCTIDO A	UNIDAD DE CUIDADOS POST ANESTÉSICO	X	UNIDAD DE CUIDADOS INTENSIVOS		CRÍTICOS DE EMERGENCIA		MORGUE				
		INTUBADO													
CONSTANTES VITALES DE ENTREGA		TA	108/70mmhg	FC	75	FR	14	SAT.O2		99	T°	37			
R. DATOS DEL PROFESIONAL RESPONSABLE															
HORA	10:00:00	NOMBRE Y APELLIDO DEL PROFESIONAL	ARRIETA BRICEÑO ANGELICA MARIA			FIRMA	<i>Angelica H. Arrieta B.</i>			SELLO Y CÓDIGO	Dra. ARRIETA BRICEÑO ANGELICA MARIA ANESTESIOLOGIA Cedula No. 1759345422				

Paciente:	VILLACIS ROMO VANESSA JACKELINE	Edad:	48 años	Identificacion:	0918927658
Procedimiento:	COLONOSCOPIA				
Referido por:	HERMANA DE CAROLINA VILLACIS	Fecha:	22/09/2025		



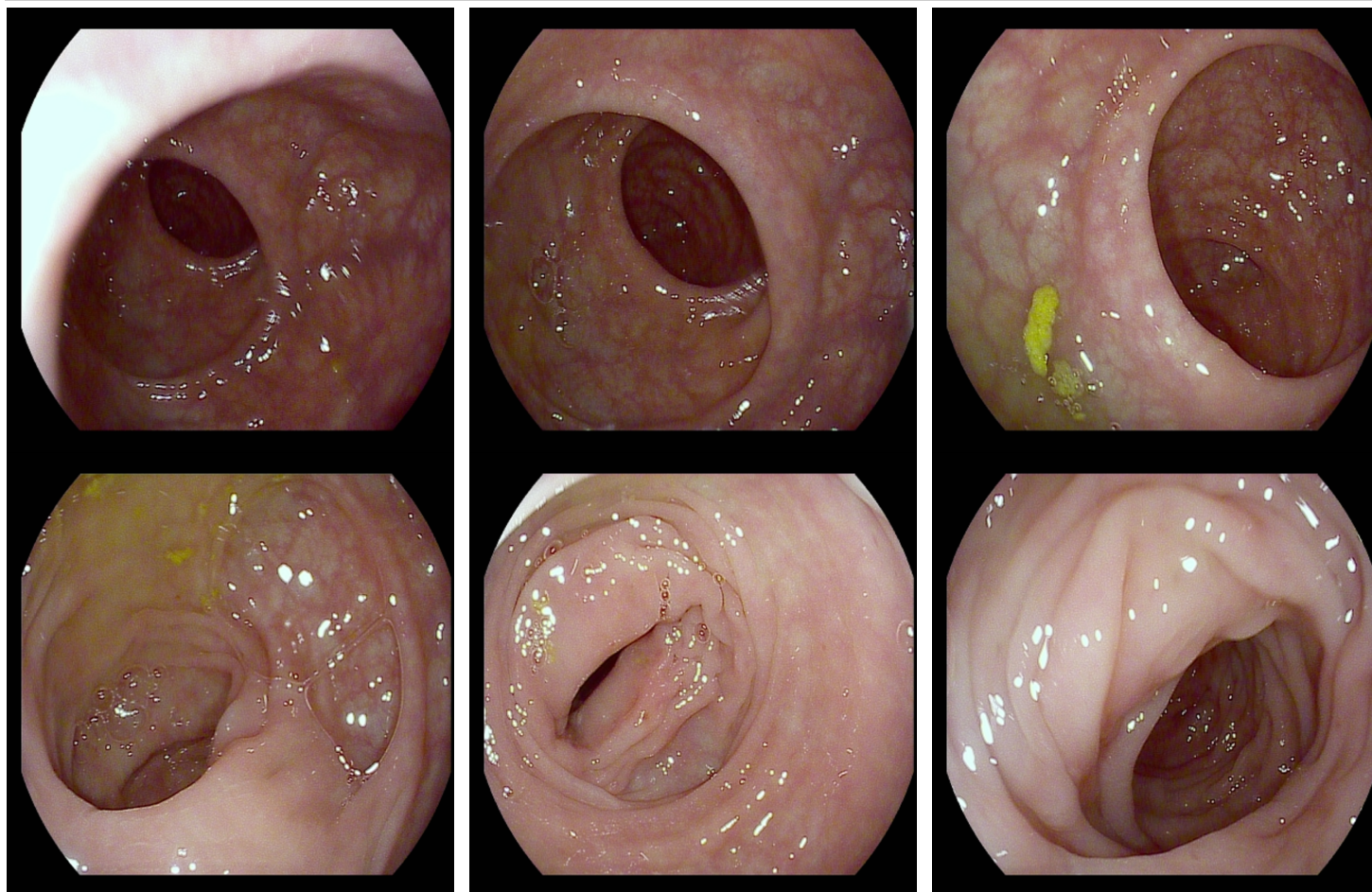

Hallazgos

BAJO ANESTESIA SE INTRODUCE VIDEOCOLONOSCOPIO ACOPLADO A KIT DE PROCESADORA POR VIA RECTAL HASTA ILEON TERMINAL EL CUAL ES NORMAL. EL CIEGO ES NORMAL, COLON ASCENDENTE ESTA NORMAL, SALVO POR PRESENCIA DE UN POLIPO SESIL DE 3 MM QUE RESECAMOS CON PINZA. COLON TRANSVERSO ESTA NORMAL, COLON DESCENDENTE ESTA Y COLON SIGMOIDES CON DIVERTICULOS DE DIVERSOS TAMAÑOS SIN COMPLICACION ACTUALMENTE, Y EN RECTO NO OBSERVAMOS ALTERACIONES. CON PINZA ENDOSCOPICA DE BIOPSIA DESCARTABLE, SE TOMAN BIOPSIAS ESCALONADAS DE COLON PARA INVESTIGACION DE PROCESOS INFLAMATORIOS MICROSCOPICOS.

Conclusiones

POLIPO DE COLON ASCENDENTE RESECADO CON PINZA
DIVERTICULOS DE COLON DESCENDENTE Y SIGMA

Dr. Carlos Antonio Robles Medranda
GASTROENTEROLOGO
C.I 1307189140

CARLOS ANTONIO ROBLES MEDRANDA

A. DATOS DEL ESTABLECIMIENTO Y USUARIO / PACIENTE

INSTITUCION DEL SISTEMA		UNICODIGO	ESTABLECIMIENTO DE SALUD		NÚMERO DE HISTORIA CLÍNICA ÚNICA				NÚMERO DE ARCHIVO								
IESS		26699	DR. CARLOS ANTONIO ROBLES MEDRANDA		0918927658												
PRIMER APELLIDO		SEGUNDO APELLIDO		PRIMER NOMBRE		SEGUNDO NOMBRE		FECHA DE NACIMIENTO		SEXO		EDAD		CONDICIÓN EDAD (MARCAR)			
														H	D	M	A
VILLACIS		ROMO		VANESSA		JACKELINE		1978-05-08		Femenino		48					X

B. DATOS DEL SERVICIO Y PRIORIDAD

SERVICIO				ESPECIALIDAD		PRIORIDAD			HORA DE TOMA	FECHA DE TOMA		
EMERGENCIA		CONSULTA EXTERNA		HOSPITALIZACIÓN		GASTROENTEROLOGO	URGENTE		RUTINA	X		24/10/2025

C. ESTUDIO SOLICITADO

HISTOPATOLOGÍA	X	CITOLOGÍA		REVISIÓN DE LAMINILLAS		TRANSOPERATORIO		OTROS TIPO DE ESTUDIO:	
----------------	---	-----------	--	------------------------	--	-----------------	--	------------------------	--

DESCRIPCIÓN

Se toma biopsia de BIOPSIA POLIPO DE COLON ASCENDENTE + BIOPSIA DE COLON

D. RESUMEN CLÍNICO

REGISTRAR DE MANERA OBLIGATORIA TODOS LOS CAMPOS

CUADRO CLÍNICO

PACIENTE FEMENINO DE 47 AÑOS DE EDAD, AMBULATORIO , ESTUVO INGRESADA EL 22 DE JUNIO POR CUADRO DE DOLOR ABDOMINAL POR ANTECEDENTE DE DIVETICULOSIS POR 5 DIAS , REFIERE CUADRO CLINICO DE SINTOMAS DE REFLUJO POSPRANDIAL , DISTENSION ABDOMINAL POR GASES ABUNDANTES, ALTERAÇON DEL HABITO EVACUATORIO POR ESTRENIMIENTO , USO CRONICO DE LAXANTES DURANTE VARIOS AÑOS , NO SANGRADO , NO MOCO , NO PERDIDA DE PESO . REFIERE PRESENTA HEMORROIDES EXTERNAS

APP: ANSIEDAD

APF: MADRE HTA ,DMT2 , MADRE LINFOMA NO HODKING , HERMANA CA DE OVARIO , PADRE CIRROSIS

AQX: CESAREAS , PTERIGIO

ALERGIAS MEDICAMENTOSA: TRAMADOL, ARCOXIA , METRONIDAZOL , CORTOCOIDES

HÁBITOS: NO REFIERE

MH: NEURIL ,

TA:

AL MOMENTO DE LA CONSULTA NO REFIERE HABER PRESENTADO ANGINA DISNEA SINCOPE, NI SIGNOS DE FALLA DE BOMBA

EXAMEN FÍSICO: BUENAS CONDICIONES GENERALES

RESULTADOS DE LABORATORIO

DATOS DE IMAGEN

TRATAMIENTO

PROCEDIMIENTO REALIZADO PARA OBTENCIÓN MUESTRA

COLONOSCOPIA

E. DIAGNOSTICOS

PRE=PRESUMTIVO
DEF=DEFINITIVO

CIE PRE DEF

F. MUESTRA O PIEZA /
NUMERO

DESCRIBIR EL ORIGEN Y
NUMERO DE MUESTRAS ENVIADAS

1.	POLIPO DEL COLON	K635		X	
2.					
3.					
4.					
5.					

G. DATOS BÁSICOS PARA CITOLOGÍA VAGINAL

MATERIAL						ANTICONCEPCIÓN				TERAPIA HORMONAL	EDAD DE:			PARIDAD				FECHAS		
ENDOCERVIX	EXOCERVIX	VAGINAL	ENDOMETRIAL	OTROS	NINGUNA	HORMONAL	DIU	LIGADURA	OTRO		MENARQUIA	MENOPAUSIA	INICIO DE RELACIONES SEXUALES	GESTACIONES	PARTOS	ABORTOS	CESÁREAS	ÚLTIMA MENSTRUACIÓN	ÚLTIMO PARTO	ÚLTIMA CITOLOGÍA
DESCRIPCIÓN MACROSCÓPICA																		DIAGNÓSTICO DE ÚLTIMA CITOLOGÍA:		

H. BIOLOGÍA MOLECULAR Y GENÉTICA

I. DATOS DEL PROFESIONAL RESPONSABLE

FECHA (aaaa-mm-dd)	HORA DE SOLICITUD (hh:mm)	PRIMER NOMBRE	PRIMER APELLIDO	SEGUNDO APELLIDO	
2025-10-24	09:00:50	JUAN	ALCIVAR	VASQUEZ	
NÚMERO DE DOCUMENTO DE IDENTIFICACIÓN		FIRMA		SELLO	
1306579234				Dr(a). ALCIVAR VASQUEZ JUAN MANUEL GASTROENTEROLOGO MSP No. 1306579234	
FECHA DE RECEPCIÓN (aaaa-mm-dd)	HORA DE RECEPCIÓN (hh:mm)	NOMBRE Y APELLIDO DE LA PERSONA QUIEN ENTREGA LA MUESTRA		NOMBRE Y APELLIDO DE LA PERSONA QUIEN RECIBE LA MUESTRA	CÓDIGO INTERNO DE MUESTRA

I. DATOS DEL PROFESIONAL RESPONSABLE				

A. DATOS DEL ESTABLECIMIENTO USUARIO / PACIENTE									
INSTITUCIÓN DEL SISTEMA	UNICODIGO	ESTABLECIMIENTO DE SALUD	NUMERO DE HISTORIA CLINICA	NUMERO DE ARCHIVO	No.HOJA				
IESS	26699	DR. CARLOS ANTONIO ROBLES MEDRANDA	0918927658						
PRIMER APELLIDO	SEGUNDO APELLIDO	PRIMER NOMBRE	SEGUNDO NOMBRE	SEXO	EDAD	CONDICIÓN EDAD (MARCAR)			
						H	D	M	A
VILLACIS	ROMO	VANESSA	JACKELINE	Femenino	48				x

B. EVOLUCIÓN Y PRESCRIPCIONES	
-------------------------------	--

1. EVOLUCIÓN			2. PRESCRIPCIONES	
FECHA (aaaa- mm - dd)	HORA (hh:mm)	NOTAS DE EVOLUCIÓN	FARMACOTERAPIA E INDICACIONES(Para enfermería y otro profesional de salud)	ADMINISTR. FARMACOS DISPOSITIVOS
24/10/2025	07:00	PACIENTE FEMENINO DE 47 AÑOS DE EDAD, AMBULATORIO , ESTUVO INGRESADA EL 22 DE JUNIO POR CUADRO DE DOLOR ABDOMINAL POR ANTECEDENTE DE DIVETICULOSIS POR 5 DIAS , REFIERE CUADRO CLINICO DE SINTOMAS DE REFLUJO POSPRANDIAL , DISTENSION ABDOMINAL POR GASES ABUNDANTES, ALTERACION DEL HABITO EVACUATORIO POR ESTREÑIMIENTO , USO CRONICO DE LAXANTES DURANTE VARIOS AÑOS , NO SANGRADO , NO MOCO , NO PERDIDA DE PESO . REFIERE PRESENTA HEMORROIDES EXTERNAS APP: ANSIEDAD APF: MADRE HTA ,DMT2 , MADRE LINFOMA NO HODKING , HERMANA CA DE OVARIO , PADRE CIRROSIS AQX: CESAREAS , PTERIGIO ALERGIAS MEDICAMENTOSA: TRAMADOL, ARCOXIA METRONIDAZOL , CORTOCOIDES HÁBITOS: NO REFIERE MH: NEURIL , ELECTROCARDIOGRAMA: RITMO SINUSAL A 84 LPM, PR: 140 MS QRS: 103 MS QT:364 QTC ;405 MS ,NO SIGNOS DE ISQUEMIA AGUDO, NO CRECIMIENTO DE CAVIDADES , BUENA PROGRESION R EN PRECORIDALES. LABORATORIOS EXTERNOS PRE QX: OK DIAGNÓSTICOS DE CARDIOLOGÍA: NO CARDIOPATIA , RIESGO QUIRÚRGICO I /IV INDICE DE GOLDMAN	1.- CSV 2.- PREPARAR PARA PROCEDIMIENTO 3.- SOL SAL 0,9% 1000cc a 30gts x min 4.-SEGUIR INDICACIONES DE MEDICO RESIDENTE 5.-SE SOLICITA EXAMENES PRE-QUIRURGICOS	
24/10/2025	10:00	PASE A SALA DE RECUPERACION DESPUES DE PROCEDIMIENTO CON SIGNOS VITALES ESTABLES.	1.- BUTIL BROMURO DE HIOSCINBA IV PRN 2.- SEGUIR INDICACIONES	
24/10/2025	11:00	PACIENTE EGRESA ESTABLE HEMODINAMICAMENTE LUEGO DE LA REALIZACION DE ESTUDIOS ENDOSCOPICOS. PCTE EVOLUCIONA FAVORABLEMENTE DESPUES DEL PROCEDIMIENTO. SE MANTIENE ESTABLE HEMODINAMICAMENTE. CLINICAMENTE BIEN. SE DA ALTA, SE EXPLICAN LOS RESULTADOS A PACIENTE Y ACOMPAÑANTE. SE ENTREGAN INDICACIONES AL ALTA.		



Dr. ROBLES MEDRANDA CARLOS ANTONIO
GASTROENTEROLOGO
cedula No. 1307189140

A. DATOS DEL ESTABLECIMIENTO Y USUARIO / PACIENTE									
INSTITUCIÓN DEL SISTEMA	UNICÓDIGO		ESTABLECIMIENTO DE SALUD	NÚMERO DE HISTORIA CLÍNICA ÚNICA		NÚMERO DE ARCHIVO		No. HOJA	
IESS	26699		DR. CARLOS ANTONIO ROBLES MEDRANDA	0918927658					
PRIMER APELLIDO	SEGUNDO APELLIDO	PRIMER NOMBRE	SEGUNDO NOMBRE	SEXO	EDAD	CONDICIÓN EDAD (MARCAR)			
						D	H	M	A
VILLACIS	ROMO	VANESSA	JACKELINE	FEMENINO	48				X

B. RESUMEN DE CUADRO CLINICO

PACIENTE FEMENINO DE 47 AÑOS DE EDAD, AMBULATORIO , ESTUVO INGRESADA EL 22 DE JUNIO POR CUADRO DE DOLOR ABDOMINAL POR ANTECEDENTE DE DIVETICULOSIS POR 5 DIAS , REFIERE CUADRO CLINICO DE SINTOMAS DE REFLUJO POSPRANDIAL , DISTENSION ABDOMINAL POR GASES ABUNDANTES, ALTERACION DEL HABITO EVACUATORIO POR ESTRENIMIENTO , USO CRONICO DE LAXANTES DURANTE VARIOS AÑOS , NO SANGRADO , NO MOCO , NO PERDIDA DE PESO . REFIERE PRESENTA HEMORROIDES EXTERNAS

APP: ANSIEDAD

APF: MADRE HTA ,DMT2 , MADRE LINFOMA NO HODKING , HERMANA CA DE OVARIO , PADRE CIRROSIS

AQX: CESAREAS , PTERIGIO

ALERGIAS MEDICAMENTOSA: TRAMADOL, ARCOXIA , METRONIDAZOL , CORTOCOIDES

HÁBITOS: NO REFIERE

MH: NEURIL ,

ELECTROCARDIOGRAMA:

RITMO SINUSAL A 84 LPM, PR: 140 MS QRS: 103 MS QT:364 QTC ;405 MS ,NO SIGNOS DE ISQUEMIA AGUDO, NO CRECIMIENTO DE CAVIDADES , BUENA PROGRESION R EN PRECORIDALES.

LABORATORIOS EXTERNOS PRE QX: OK

DIAGNÓSTICOS DE CARDIOLOGÍA: NO CARDIOPATIA ,

RIESGO QUIRÚRGICO I /IV INDICE DE GOLDMAN

PACIENTE EGRESA ESTABLE HEMODINAMICAMENTE LUEGO DE LA REALIZACION DE ESTUDIOS ENDOSCOPICOS.

PCTE EVOLUCIONA FAVORABLEMENTE DESPUES DEL PROCEDIMIENTO. SE MANTIENE ESTABLE HEMODINAMICAMENTE. CLINICAMENTE BIEN. SE DA ALTA, SE EXPLICAN LOS RESULTADOS A PACIENTE Y ACOMPAÑANTE. SE ENTREGAN INDICACIONES AL ALTA.

C. RESUMEN DE EVOLUCIÓN Y COMPLICACIONES

Evolución	Complicación
FAVORABLE	NINGUNA

D. HALLAZGOS RELEVANTES DE EXÁMENES Y PROCEDIMIENTOS DIAGNÓSTICOS

POLIPO DE COLON ASCENDENTE RESECADO CON PINZA
DIVERTICULOS DE COLON DESCENDENTE Y SIGMA

DATOS DEL USUARIO / PACIENTE				
PRIMER APELLIDO	PRIMER NOMBRE	EDAD	NÚMERO DE HISTORIA CLÍNICA ÚNICA	NÚMERO DE ARCHIVO
VILLACIS	VANESSA	48	0918927658	

E. RESUMEN DE TRATAMIENTO Y PROCEDIMIENTOS TERAPÉUTICOS
BAJO ANESTESIA SE INTRODUCE VIDEOCOLONOSCOPIO ACOPLADO AL CAP REVEAL 12.4 MM DESCARTABLE Y A SU VEZ ACOPLADO A KIT DE PROCESADORA POR VIA RECTAL HASTA ILEON TERMINAL EL CUAL ES NORMAL. EL CIEGO ES NORMAL, COLON ASCENDENTE ESTA NORMAL, SALVO POR PRESENCIA DE UN POLIPO SESIL DE 3 MM QUE RESECAMOS CON Pinza de Biopsia Estandar 2.3mm, Long 2300, S/ Aguja canal de trabajo 2.8 . Estéril. Descartable , COLON TRANSVERSO ESTA NORMAL, COLON DESCENDENTE ESTA Y COLON SIGMOIDES CON DIVERTICULOS DE DIVERSOS TAMAÑOS SIN COMPLICACION ACTUALMENTE, Y EN RECTO NO OBSERVAMOS ALTERACIONES. CON Pinza de Biopsia Estandar 2.3mm, Long 2300, S/ Aguja canal de trabajo 2.8 . Estéril. Descartable , SE TOMAN BIOPSIAS ESCALONADAS DE COLON PARA INVESTIGACION DE PROCESOS INFLAMATORIOS MICROSCÓPICOS.

F. INDICACIONES DE ALTA / EGRESO
PRÓXIMO CONTROL

G. DIAGNOSTICO DE ALTA / EGRESO		CIE
DIAGNÓSTICO PRINCIPAL	POLIPO DEL COLON	K635
CAUSA EXTERNA		

H. CONDICIÓN DE ALTA / EGRESO					VIVO	FALLECIDO
ALTA MÉDICA	X	DISCAPACIDAD		RETIRO NO AUTORIZADO	DEFUNCIÓN MENOS DE 48 HORAS	DÍAS DE ESTADIA
ALTA VOLUNTARIA				AUTORIZADO	DEFUNCIÓN MAS DE 48 HORAS	DÍAS DE REPOSO

I. MÉDICOS TRATANTES				
NOMBRE Y APELLIDOS		ESPECIALIDAD	SELLO Y NÚMERO DE DOCUMENTO DE IDENTIFICACIÓN DEL PROFESIONAL	PERÍODO DE RESPONSABILIDAD
1.	Dr. CARLOS ANTONIO ROBLES MEDRANDA	GASTROENTEROLOGO	Dr. ROBLES MEDRANDA CARLOS ANTONIO GASTROENTEROLOGO Cedula No. 1307189140	

J. DATOS DEL PROFESIONAL RESPONSABLE				
FECHA	HORA	PRIMER NOMBRE	PRIMER APELLIDO	SEGUNDO APELLIDO
2025-10-24		Dr. CARLOS	ROBLES	MEDRANDA
NÚMERO DE DOCUMENTO DE IDENTIFICACIÓN		FIRMA		SELLO
1307189140				 Dr. ROBLES MEDRANDA CARLOS ANTONIO GASTROENTEROLOGO Cedula No. 1307189140
ELABORADO POR:	Dr. ROBLES MEDRANDA CARLOS ANTONIO		REVISADO POR:	Dr. ROBLES MEDRANDA CARLOS ANTONIO